

Conseil scientifique

Gilles Bourdoiseau (E.N.V.L.)
Jean-Luc Cadore (E.N.V.L.)
Pierre Chuit (praticien, Suisse)
Marc Gogny (E.N.V.N.)
Pierre Lekeux (Faculté de Liège)
Olivier Lepage (E.N.V.L.)
Pierre-Louis Toutain (E.N.V.T.)
André Vrins (Faculté de Saint-Hyacinthe)

Rédacteurs en chef

Louis-Marie Desmaizières (E.N.V.T.)
Catherine Gaillard - Lavrotte (praticien)
Christophe Hugnet (praticien)
Stephan Zientara (A.F.S.S.A. Alfort)

Comité de rédaction

Nicolas Baret (Juridique, avocat)
Olivier Bisseaud (Chirurgie, praticien)
Vincent Boureau (Comportement, praticien)
Séverine Boullier (Immunologie, E.N.V.T.)
Florence Buronfosse (Pharmacologie-Toxicologie, E.N.V.L.)
Jean-François Bruyas (Reproduction, E.N.V.N.)
Eddy Cauvin (Imagerie, praticien)
Gwenaëlle Dauphin (A.F.S.S.A. Alfort)
Jean-Claude Desfontis (Physiologie et thérapeutique, E.N.V.N.)
Jacques Guillot (Parasitologie, E.N.V.A.)
Anne Malblanc (Médecine interne et sportive, E.N.V.N.)
Stéphane Martinot (Reproduction, E.N.V.L.)
Nathalie Priymenko (Alimentation - nutrition, E.N.V.T.)
Michel Péchayre (Chirurgie, praticien)
Youssef Tamzali (Médecine interne, E.N.V.T.)

Chargée de mission rédaction

Valérie Colombani

Mise en page - infographie

Maxime Roguier

Abonnements

Manyse Mercan

Gestion des abonnements et comptabilité

Marie Servent

Publicité

Maryvonne Barbaray

NÉVA Europarc - 15, Rue Le Corbusier
94035 CRÉTEIL CEDEX
Tél. 01 41 94 51 51 ■ Fax 01 41 94 51 52
e-mail neva@neva.fr

Directeur de la publication

Maryvonne Barbaray

Revue trimestrielle éditée par
LES NOUVELLES ÉDITIONS
VÉTÉRINAIRES ET ALIMENTAIRES - NÉVA
Prix du numéro : 30 € T.T.C
CEE : 32 € T.T.C
SARL au capital de 7622€
Siège social :
Europarc - 15, Rue Le Corbusier
94035 CRÉTEIL CEDEX
C.P.P.A.P 0407 K 86 321
I.S.S.N. 1767-5081

Impression - photogravure : Imprimerie Nouvelle Normandie
24, rue Haëmers B.P. 14 - 76191 YVETOT Cedex

Toute reproduction ou représentation, intégrale ou partielle, par quelque procédé que ce soit, de la présente publication sans autorisation est illicite et constitue une contrefaçon. L'autorisation de reproduire un article dans une autre publication doit être obtenue auprès de l'éditeur, NÉVA. L'autorisation d'effectuer des reproductions par reprographie doit être obtenue auprès du Centre français d'exploitation du droit de la copie (C.F.C.).

test clinique

boiterie de l'antérieur chez un cheval

Nicolas Serraud

Clinique équine de la Brousse
Route de Launac 31330 Grenade-sur-Garonne

Un trotteur français hongre de quatre ans est présenté pour une boiterie de l'antérieur droit. Celle-ci apparaît lorsque l'animal est à grande vitesse.

- La boiterie n'est visible que corde à droite. À gauche, l'entraîneur n'a pas remarqué d'irrégularité.

- À l'examen clinique, le cheval présente des molettes articulaires discrètes sur les deux boulets antérieurs, et une sensibilité marquée en région thoracique.

- Au trot en ligne droite, un défaut d'amplitude sur les deux antérieurs est noté, sans boiterie. En revanche, sur un cercle au trot sur sol dur, à main droite, une boiterie de l'antérieur droit de grade 2/5 apparaît.

- Les tests de flexion des carpes sont positifs au 1/3. Les anesthésies digitales et métacarpienne basse de l'antérieur droit ne permettent pas de faire disparaître cette boiterie.

- Des radiographies du carpe droit sont réalisées sous cinq incidences (une latéro-médiale, une dorso-palmaire, deux obliques et une carpe fléchie), afin de rechercher une lésion osseuse (photos 1 à 5).

1 Quel est le diagnostic différentiel ?

2 Quels examens complémentaires proposez-vous ?

3 Quel traitement peut être envisagé et avec quel pronostic ?

Réponses à ce test page 65



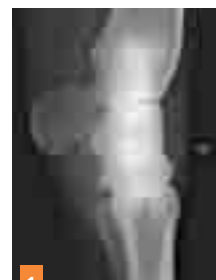

1 Cliché radiographique du carpe droit : incidence latéro-médiale.



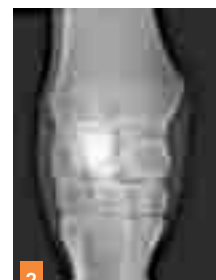

2 Cliché radiographique du carpe droit : incidence dorso-palmaire.



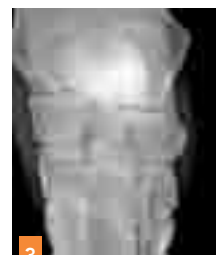

3 Cliché radiographique du carpe droit : incidence oblique dorso-médiale palmaro-latérale.



4 Cliché radiographique du carpe droit : incidence oblique dorso-latérale palmaro-médiale.



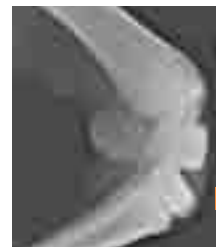

5 Cliché radiographique du carpe droit fléchi : incidence latéro-médiale.

comité de lecture

Bruno Baup,
Agnès Benamou,
Jean-Marc Betsch,
Géraldine Blanchard,
Christian Bussy,
Luc Chabanne,
Ahmed Chabchoub (Tunis),
René Chermette,
Florent David (Canada),
Isabelle Desjardins,
Denis Dugardin,
Lucile Martin-Dumon,
Brigitte Enriquez,
Guillaume Fortier,
Xavier Gluntz,
Jean-Michel Krawiecki,
Claire Laugier,
Jean-Pierre Lavoie (Canada)
Agnès Leblond,

Serge Lenormand,
Bertrand Losson (Liège),
Emmanuel Maurin,
Pierre-François Mazeaud,
Jacques Monet,
Paul-Pierre Pastoret,
Valérie Picandet,
Xavier Pineau,
Jean-Jacques Roy,
Morgane Schambourg (Canada),
Claire Scicluna,
Brigitte Siliart,
Mathieu Spriet (Canada),
Christopher Stockwell,
Etienne Thiry (Liège),
François Valon,
Emmanuelle Van Erck (Liège),
Patrick Verwaerde.

Abonnez-vous en page 63

Pour tous renseignements :

tél. (33)1 41 94 51 51 fax (33)1 41 94 51 52
mail neva@neva.fr

