

sommaire

- ★ **Test clinique** - Légère épistaxis chez une jument de selle
Ludmilla Butzbach 4
- Éditorial** Monika Gangl 5
- **Questions-réponses en thérapeutique** - Les dorsalgies du cheval :
place des infiltrations ? quel est état des preuves ?
Le dopage : actualités et principes de contrôle 7
Pierre-Louis Toutain, Christophe Hugnet

CHEVAL ET ÉQUIDÉS

Dossier : les dorsalgies chez le cheval

- Connaître les bases de biomécanique du dos du cheval :
le segment thoraco-lombaire Caroline Boulocher 11
- Connaître les points-clés de l'anatomie du dos du cheval
pour comprendre les dorsalgies Caroline Boulocher 15
- Les affections responsables de douleur dorsale chez les équidés :
comment identifier cette douleur ?
Cyrille Piccot-Crézollet 21
- Comment évaluer l'impact de la selle dans les dorsalgies du cheval
Marie Brouard 26
- **Imagerie** - Les examens complémentaires :
quels examens pour quelles informations ?
Sébastien Caure, Clotilde Retureau, Thibault Vila, Matthieu Cousty 30
- ★ - Les traitements médicaux des dorsalgies chez le cheval
Philippe H. Benoît 36
- Diagnostic et traitement des ostéites et des ostéomyélites de la région axiale
chez le cheval et chez le poulain Matthieu Cousty, Valérie Picandet 42

RUBRIQUES

- ★ - **Ostéopathie** - Évaluation des dorsalgies : complémentarité de l'allopathie
avec l'ostéopathie chez le cheval Marc Baudoux 47
- ★ - **Thérapeutique** - La toxicité des antibiotiques chez le cheval
Caroline Prouillac, Hortense Kergall, Véronique Guérin-Flaubée 52

REVUE DE PRESSE INTERNATIONALE

- **Rubrique dirigée** par Jean-Luc Cadoré, Jean-Philippe Germain
synthèses rédigées par Nicolas Dauphin, Marie Lejeune, Élodie Lenoir,
Amandine Prach, Maria Simondon, Gaspard Tronel 59
- **Un panorama des meilleurs articles d'équine** : notre sélection
- **Anesthésie** - Induction anesthésique à la guaifénésine et au propofol
chez les chevaux adultes.
- **Imagerie** - Détection par IRM et les affections des condyles distaux du métacarpien III
associées à une fracture du condyle latéral chez les Pur-sang de course
- **Locomoteur** - L'implantation de cellules souches mésenchymateuses favorable chez
des chevaux affectés par une blessure de fatigue du tendon fléchisseur superficiel du doigt
- **Ophtalmologie** - Cancérologie - Traitement des carcinomes à cellules squameuses
de la cornée chez le cheval : comparaison entre l'exérèse chirurgicale suivie d'une ablation
au laser à co2 et l'administration topique de mitocycine C
- **Ophtalmologie** - Cancérologie - Traitement des carcinomes à cellules squameuses cornéo-
limbiques chez les chevaux : thérapie adjuvante par photoablation au laser à dioxyde
de carbone lors de kératectomie et conjonctivectomie bulbaire. Revue de 24 cas
- **Dermatologie** - Dermatite atopique équine et réponse à l'immunothérapie spécifique
d'allergène : une étude rétrospective sur 54 chevaux.
- **Reproduction** - Supplémentation avec des progestagènes de synthèse lors d'insuffisance
lutéale pour maintenir une gestation à risque chez une jument
- ★ **Test clinique** - les réponses 64
- Tests de formation continue** - les réponses 66

- ★ **Observations et résultats originaux**

Souscription d'abonnement en page 65

Volume 8
FÉVRIER/MAI
2012
N°28

DOSSIER
LES DORSALGIES
chez les équidés



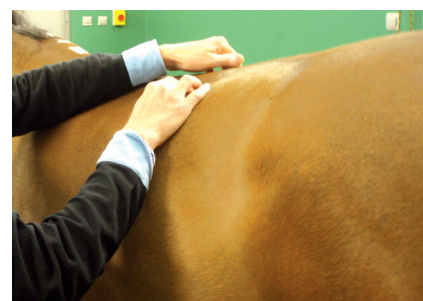

revue de formation
à comité de lecture
▶ indexée dans
les bases de données :

- Index Veterinarius
(CAB International)
 - Veterinary Bulletin
(CAB International)
 - CAB Abstracts Database
- ▶ agréée pour délivrer
des crédits de formation
continue par le CNVFCC
(Conseil national vétérinaire de la
formation continue et complémentaire)

CHEVAL

RUBRIQUE

REVUE INTERNATIONALE

LE NOUVEAU PRATICIEN VÉTÉRINAIRE
équine vol. 8 / n°28
FÉVRIER / MAI 2012 - 3