sommaire

Volume 9
FÉVRIER / MAI
2013
N°31

DOSSIER

**ACTUALITÉS
EN MALADIES
INFECTIEUSES
chez les équidés**



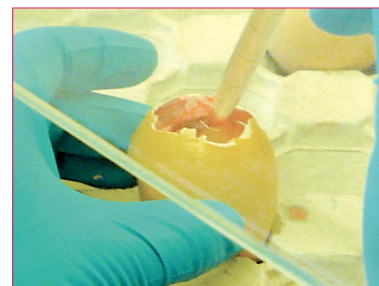

revue de formation
à comité de lecture

► indexée dans
les bases de données :

- Index Veterinarius
(CAB International)
 - Veterinary Bulletin
(CAB International)
 - CAB Abstracts Database
- agréée pour délivrer
des crédits de formation
continue par le CNVFCC
(Conseil national vétérinaire de la
formation continue et complémentaire)

CHEVAL

RUBRIQUE

REVUE INTERNATIONALE

- ★ **Test clinique** - Une lésion opaque sur la cornée 4
Mélanie Danais, Simon Bouvet, Sophie Pradier, Sabine Chahory
Éditorial par Stephan Zientara 6

CHEVAL ET ÉQUIDÉS

Dossier : actualités en maladies infectieuses

- ★ - La grippe équine en France : les outils de surveillance et de prévention 7
Loïc Legrand, Pierre-Hugues Pitel, Christelle Marcillaud-Pitel,
Anne Couroucé, Guillaume Fortier, Stéphane Pronost
- ★ - Les herpèsvirus équins : les diagnostiquer, les prévenir, les traiter
aujourd'hui et demain ... 15
Stéphane Pronost, Loïc Legrand, Christine Fortier, Erika Hue, Nadia Doubli-Bounoua,
Stéphanie Fougerolle, Albertine Léon, Pierre-Hugues Pitel, Guillaume Fortier
- ★ - L'artérite virale équine : prophylaxie, diagnostic et traitement 24
Fabien Miszczak, Loïc Legrand, Pierre-Hugues Pitel,
Astrid Vabret, Stéphane Pronost
- ★ - La leptospirose : données scientifiques et épidémiologiques 33
Albertine Léon, Sophie Castagnet, Sylvie Dumontier, Pierre-Hugues Pitel

RUBRIQUES

- **Reproduction** - Règlement sanitaire des studs-books en France
appliqué aux étalons et aux juments 41
Jean-François Bruyas
- ★ - **Observation clinique** - Traitement chirurgical
d'un cas de kyste dentigère chez un hongre de 4 ans 43
Laurent Maurizi, Benoît Tainturier
- **Mise au point** - Le syndrome métabolique équin : diagnostic et traitement 49
Alexandre Louis, Aurélie Guy

REVUE DE PRESSE INTERNATIONALE

- **Rubrique dirigée** par Jean-Luc Cadoré, Jean-Philippe Germain
synthèses rédigées par Isabelle Rioussset, Marjolaine Le Bris, Anne Richard, Caroline Décombas,
Cécile De Guio, Christel Feydy, Florie Julien, Cédric Fissolo, Manon Guidi, Sophie Moretti 58
- **Un panorama des meilleurs articles d'équine** : notre sélection
- Digestif - Torsion d'un lobe hépatique chez six chevaux
 - Imagerie - Boiterie localisée dans l'articulation métacarpo(tarso)-phalangienne :
résultats d'IRM chez 232 chevaux, sans diagnostic radiographique
 - Néonatalogie et pharmacologie - Pharmacocinétique et innocuité du méloxicam
par voie orale chez les poulains
 - Imagerie - Résorption osseuse de la face palmaire de la phalange distale chez le cheval :
diagnostic radiographique et par résonance magnétique
 - Chirurgie - Laparotomie exploratrice de colique chez les chevaux : effet du bandage suturé
sur la probabilité d'infection de plaie, étude comparative rétrospective
 - Thérapeutique et locomoteur - Effets de l'administration intra-articulaire répétée d'amikacine
sur les concentrations en substance amyloïde A (SAA), en protéines totales et le comptage
des cellules nucléées dans le liquide synovial de chevaux en bonne santé
 - Imagerie et locomoteur - Ligament suspenseur du boulet chez le cheval de sport :
les anomalies échographiques subcliniques. Étude chez 60 galopeurs de courses
 - Cancérologie et dermatologie - Sarcoïdose équine : signes cliniques, diagnostic,
traitement et résultats sur 22 cas
 - Reproduction - Réduction de gestations gémellaires par aspiration transvaginale
échoguidée chez la jument, évaluation des taux de gestation et de mise bas
 - Imagerie - Placentite induite expérimentalement par voie ascendante chez des ponettes :
comparaison des modes B et Doppler couleur en échographie

- ★ **Test clinique** - les réponses 64
Tests de formation continue - les réponses 66

Observations et résultats originaux

Souscription d'abonnement en page 65
et sur www.neva.fr