

sommaire

Éditorial par Olivier Jongh

3

Test clinique - Une volumineuse lésion palpébrale
chez une chatte

Franck Famose

4

CANINE - FÉLINE

- Bien connaître la structure des paupières

Isabelle Raymond-Letron, Thomas Dulaurent, Emmanuel Guéry,
Nathalie Bourguès Abella

8

- **Fiche** - L'équipement de base pour la chirurgie des paupières

Thierry Azoulay

14

- Comment identifier et traiter les malpositions palpébrales

Guillaume Cazalot

17

- Reconnaître et traiter les affections ciliaires :
distichiasis et trichiasis

Franck Famose

26

- **Techniques chirurgicales** -

Comment corriger les grandes fentes palpébrales
chez le chien

Brice Cantaloube

31

- Conduite à tenir chirurgicale lors de tumeurs palpébrales

Olivier Jongh

37

FÉLINE

- Reconnaître et traiter une agénésie palpébrale
ou un colobome palpébral chez le chat

Hélène Arnold-Tavernier, Olivier Jongh

44

RUBRIQUES

- **Principe actif** - La métaflumizone

Jean-Dominique Puyt

49

★ **Observation clinique** - Trois cas d'adénite sébacée granulomateuse
de l'Akita traités par une alternative originale :
l'application topique d'huile d'olive

Aurélia Jamoteau, Emmanuel Bensignor

52

- **Comportement** - Traiter un syndrome hypersensibilité-hyperactivité
chez le chien

Colette Arpaillange

57

- **Chirurgie endocrinienne** - Traitement chirurgical
des tumeurs surrénaliennes chez le chien et le chat

Cyrill Poncet

61

MANAGEMENT ET ENTREPRISE

- Comment anticiper et gérer une succession au sein d'une association

Philippe Baralon

69

- **Témoignage** - Prendre sa retraite : un choix individuel
parmi de multiples possibilités François Courouble

74

Test clinique - Les réponses

76

Tests de formation continue - Les réponses

77

★ **Observation originale**

N°37
AVRIL
MAI
2008

DOSSIER LA CHIRURGIE DES PAUPIÈRES chez le chien et le chat



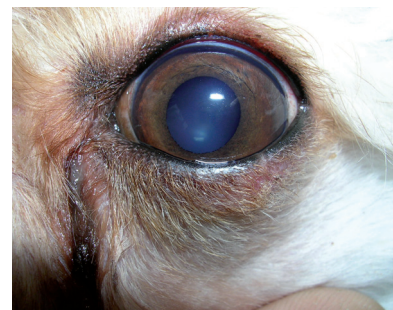

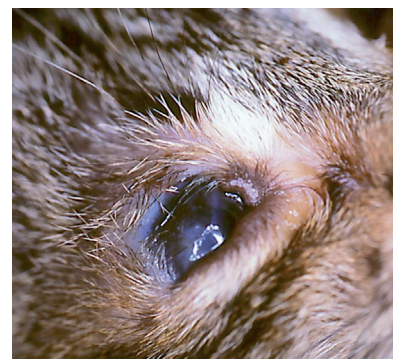

Souscription d'abonnement
en page 78

CANINE - FÉLINE

FÉLINE

RUBRIQUE

MANAGEMENT