sommaire

Volume 8
N°43
janvier
2010

DOSSIER LES AFFECTIONS HÉPATIQUES chez le chien et le chat



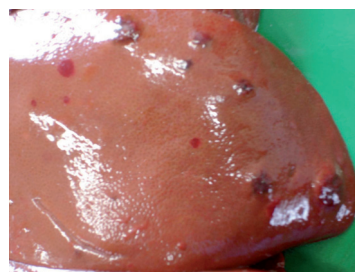

Éditorial Jean-Luc Cadoré

5

Test clinique Persistance du 4^e arc aortique droit
Lawrence Souchu, Fabien Arnault, Éric Viguié

4

CANINE - FÉLINE

- Intérêt de la biologie clinique dans le diagnostic et le traitement des affections hépatiques chez les carnivores domestiques
Laëtitia Jaillardon, Brigitte Siliart

6

- Comment reconnaître les principales lésions histologiques du foie chez le chien et le chat Sara Belluco

15

- Comment diagnostiquer les hépatites chroniques chez le chien
Laurent Guilbaud

23

- Comment traiter les hépatites chroniques chez le chien
Laurent Guilbaud

31

- Diagnostiquer et traiter une hépatite aiguë chez le chien et le chat
Kévin Le Boedec

35

- Comment diagnostiquer et traiter les tumeurs du foie et des voies biliaires chez le chien et le chat Armelle Diquélou

43

- **Imagerie** - Échographie du foie : aspect anormal chez le chien et le chat
Juliette Sonet

47

★ **Observation clinique** - Une mucocèle biliaire chez un chien
Cyril Spyckerelle, Fabien Collard, Jérémy Dernis, Luc Chabanne

53

FÉLINE

- Comment diagnostiquer et traiter les cholangites et cholangiohépatites chez le chat Jérôme Abadie

59

- Diagnostiquer et traiter la lipidose hépatique chez le chat
Annabelle Garand, Jack-Yves Deschamps

63

RUBRIQUES

- **Nutrition** - L'alimentation lors d'insuffisance hépatique chez le chien et le chat Géraldine Blanchard

69

★ **Observation clinique** - Un épisode autochtone d'hépatite de Rubarth dans une portée Pierre Bergamo, Corine Boucraut-Baralon

75

FMCvét - formation médicale continue vétérinaire

- **Revue de presse internationale** -

Notre sélection d'articles par Anne Gogny, Arnaud Colson,
Aurore Maisonobe, Julien Debeaupuits

- Suppression de l'œstrus grâce à des implants de mélatonine chez le chat

- Prévoir la récupération fonctionnelle de la miction chez les chats après un traumatisme sacro-coccygien : étude prospective

- Comparaison entre les volumes du neurocrâne des Cavaliers King Charles affectés par le syndrome d'Arnold Chiari des chiens de petites races et des Labradors

- Rétrocontrôle négatif réversible des fonctions endocrine et germinative du testicule (castration hormonale) chez le chien par l'utilisation d'un agoniste de la GnRH, l'Azagly-Nafarelin, sous la forme d'un implant, Gonazon® : un essai pré-clinique

- Cytoponction écho-guidée du foie et de la rate : facteur pronostique lors de mastocytome cutané canin

Test clinique - Les réponses

85

Tests de formation continue - Les réponses

86

★ **observations originales**

Souscription d'abonnement en page 84

revue de formation
à comité de lecture

► agréée pour délivrer
des crédits de formation
continue par le CNVFCC

(Conseil national vétérinaire de la
formation continue et complémentaire)

► indexée dans
les bases de données :

- Index Veterinarius
(CAB International)
- Veterinary Bulletin
(CAB International)
- CAB Abstracts Database

CANINE - FÉLINE

FÉLINE

RUBRIQUE

FMC Vét