

sommaire

Volume 13

N°58

DOSSIER

LE SYNDROME
QUEUE
DE CHEVAL

chez le chien
et le chat



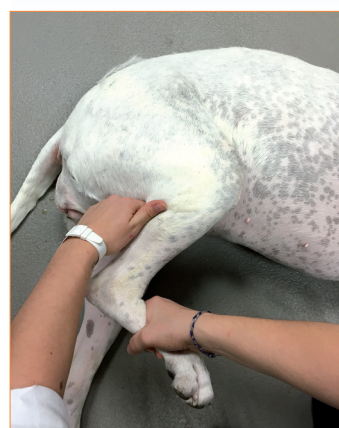

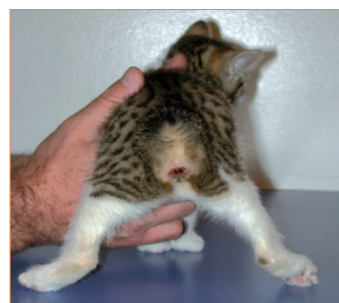

revue de formation
à comité de lecture

► indexée dans
les bases de données :

- Index Veterinarius (CAB International)
- Veterinary Bulletin (CAB International)
- CAB Abstracts Database

► agréée pour délivrer
des crédits de formation
continue par le CNVFCC
(Conseil national vétérinaire de la
formation continue et complémentaire)

CANINE - FÉLINE

FÉLINE

RUBRIQUE

FMC Vét

Éditorial Dominique Fanuel

5

Test clinique - Dermatose prurigineuse chronique chez une jeune chienne
Teckel de 2 ans Tristan Merlin, Oscar Fantini, Didier Pin

4

CANINE - FÉLINE

- Ce que je dois savoir sur l'anatomie de la queue de cheval
et sur les structures qui lui sont associées
chez le chien et le chat

Nicolas Jardel

7

- Démarche clinique et diagnostique
du syndrome de la queue de cheval chez le chien et le chat

Vincent Mayousse, Stéphane Blot

13

- **Examen complémentaire** - Intérêt de l'étude électrodiagnostique
dans le syndrome de la queue de cheval
en médecine vétérinaire

Laurent Cauzinille

19

- Les maladies à l'origine d'un syndrome queue de cheval
chez le chien

Aurélien Jeandel, Stéphane Blot

23

- **Imagerie** - Comment explorer le syndrome de la queue de cheval
chez le chien et le chat

Marion Fusellier, Renaud Jossier

29

- **Approche thérapeutique médicale** d'un syndrome queue de cheval
chez le chien

Aurélien Jeandel, Stéphane Blot

36

- **Traitement chirurgical** du syndrome lombosacré chez le chien

Nicolas Jardel

41

FÉLINE

- Le syndrome queue de cheval chez le chat :
quelles sont les particularités ?

Cristoforo Ricco, Laurent Cauzinille

49

- **Observation clinique** - Paraparésie chez un chat

Sophie-Marine Augustin, Nora Bouhsina

54

RUBRIQUES

- **Principe actif** - La méthadone Jean-Claude Desfontis

59

- **NAC** - Comment réaliser un examen radiographique de la tête
et du squelette chez le lapin Gabrielle Ségalat

62

FMCvét - formation médicale continue vétérinaire

Revue de presse internationale - Notre sélection d'articles

par Pauline Fick, Marion Mosca

68

- **Dermatologie / Thérapeutique** - La desloréline pour le traitement
de l'alopecie X des chiens mâles entiers

- **Imagerie** - Présence de gaz duodénal sur des radiographies ventrodorsales
de l'abdomen de chien : influence du décubitus droit ou gauche préalable

- **Neurologie / Thérapeutique** - La sténose dégénérative lombosacrée
chez le chien : symptômes et évolution suite au traitement médical

- **Soins intensifs / Biologie** - Analyse de la survie chez des chiens hypotendus
en état critique en fonction de la lactatémie

- **Cancérologie / Thérapeutique** - Efficacité de traitements adjuvants
après l'exérèse de mélanomes malins buccaux chez le chien

Test clinique - Les réponses

72

Tests de formation continue - Les réponses

74

Observations originales

Souscription d'abonnement en page 71
et sur www.neva.fr

3

LE NOUVEAU PRATICIEN VÉTÉRINAIRE
canine-féline vol 13 / n°58
OCTOBRE - 3