

sommaire

Éditorial - LE NOUVEAU PRATICIEN vétérinaire :

15 ans de formation continue pour les vétérinaires

Maryvonne Barbaray

★ Test clinique - Intoxication d'un cochon d'Inde

Nathalie Priymenko, Isabelle Raymond-Letron, Nicolas Morin

CANINE - FÉLINE

★ - Évolution des appels de toxicologie reçus au CAPAE-Ouest et au CNITV depuis 10 ans

Stéphane Queffélec, Hervé Pouliquen, Martine Kammerer, Florence Roque, Laurence Tavernier, Xavier Pineau, Élodie Adamczyk

- Intoxications animales en France : quel service pour les praticiens ?

Stéphane Queffélec, Élodie Adamczyk, Laurence Tavernier, Florence Roque, Xavier Pineau, Hervé Pouliquen, Martine Kammerer

- Synthèses - Conduite à tenir :

lors de troubles hématologiques d'origine toxique

lors de convulsions d'origine toxique ou médicamenteuse

lors d'insuffisance rénale aiguë d'origine toxique ou médicamenteuse

lors de troubles digestifs d'origine toxique

lors de troubles cardiaques d'origine toxique

★ Observation clinique - Une intoxication au baclophène chez un chien

Jean-Baptiste Fournier, Martine Kammerer

★ - Intoxication par un indulcorant : le xylitol, chez le chien

Élodie Adamczyk, Florence Roque-Buronfosse, Xavier Pineau, Christophe Hugnet, Laurence Tavernier, Stéphane Queffélec

★ - Les émulsions lipidiques : traitement des intoxications par des molécules lipophiles chez le chien

Élodie Adamczyk, Florence Roque-Buronfosse, Xavier Pineau, Christophe Hugnet, Laurence Tavernier, Nadjet Bouchagour, Stéphane Queffélec

★ - L'intoxication au raisin chez le chien

Élodie Adamczyk, Florence Roque-Buronfosse, Xavier Pineau, Christophe Hugnet, Laurence Tavernier, Nadjet Bouchagour, Stéphane Queffélec

FÉLINE

★ Observation clinique - Intoxications par un ammonium quaternaire chez le chat

Tiphaine Le Berre, Martine Kammerer

RUBRIQUES

- **Conduite à tenir** devant les anomalies congénitales de l'appareil génital de la chienne et de la chatte Anne Gogny, Francis Fiéni

- **Principe actif** - L'amiodarone Matthias Kohlhauer, Renaud Tissier

FMCvét - formation médicale continue vétérinaire

Revue de presse internationale - Notre sélection d'articles

par Pauline Fick

- **Imagerie / Médecine interne** - Présence de gaz duodénal sur des radiographies ventrodorsales de l'abdomen de chien : influence du décubitus droit ou gauche préalable

- **Imagerie / NAC** - Atteinte clinique et subclinique de l'oreille moyenne chez le lapin domestique (*Oryctolagus cuniculus*) : données du scanner sur 88 cas (2007-2014)

- **Urologie / Biologie** - Rapport Protéine sur Créatinine Urinaire (RPCU) sur des échantillons prélevés par cystocentèse ou par compression manuelle chez le chat

- **Urgences / Biochimie** - Diagnostic de péritonite septique chez le chien : mesures des concentrations en glucose sur sang total, plasma, épanchement péritonéal et surnageant de l'épanchement péritonéal

★ Test clinique - Les réponses

Tests de formation continue - Les réponses

★ Observations et données originales

Souscription d'abonnement en page 73
et sur www.neva.fr

Volume 13
JUIN / SEPTEMBRE
N°60

DOSSIER

LES INTOXICATIONS

chez le chien,
le chat et les NAC



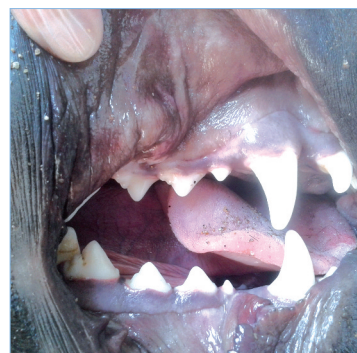

revue de formation
à comité de lecture

► indexée dans
les bases de données :

- Index Veterinarius (CAB International)
- Veterinary Bulletin (CAB International)
- CAB Abstracts Database

► agréée pour délivrer
des crédits de formation
continue par le CNVFCC
(Conseil national vétérinaire de la
formation continue et complémentaire)

CANINE - FÉLINE

FÉLINE

RUBRIQUE

FMC Vét