



Plus d'informations
sur www.neva.fr

sommaire

- Éditorial** Thibaut Cachon 7
- ★ **Test clinique** - Des pertes vulvaires chez une chienne stérilisée
âgée de 7 ans 4
Émilie Rosset

CANINE - FÉLINE

- Comprendre la dysplasie de la hanche chez le chien
Olivia Auger, Thibaut Cachon, Jean-Pierre Genevois 8
- **Fiche pratique** - Comment réaliser un examen palpatoire de la hanche
chez le jeune chien 14
Quentin Cabon, Thibaut Cachon
- **Diagnostic clinique** de la dysplasie de la hanche chez le chien 19
Quentin Cabon, Claude Carozzo
- **Imagerie** - Comment je fais une radiographie des hanches
chez le chien 24
Quentin Cabon, Thibaut Cachon
- Comment réaliser un diagnostic radiographique
de la dysplasie de la hanche chez le chien 29
Quentin Cabon, Didier Fau
- ★ - **Le traitement médical et hygiénique** de la dysplasie de la hanche 37
Roy Hassoun, Éric Viguié
- ★ - **Fiche pratique** - Comment réaliser une symphysiodèse pubienne 44
Véronique Livet, Thibaut Cachon
- **Le traitement chirurgical** de la dysplasie coxo-fémorale chez le chien 47
Johan Caraty, Thibaut Cachon

RUBRIQUES

- ★ **Législation** - Aspects législatifs et réglementaires de la dysplasie de hanche :
mise au point 55
Quentin Cabon, Thibaut Cachon, Jean-Pierre Genevois
- ★ **Observation clinique** - La maladie de Carré : un ennemi oublié ? 61
Nicolas Del Fabbro, Maxime Cambournac, Isabelle Goy-Thollot,
Céline Pouzot-Nevoret

FMCvét - formation médicale continue vétérinaire

- Revue de presse internationale** - Notre sélection d'articles
par Franck Floch, Marine Leclerc, Anaïs Prouteau, Maïa Vanel, 67
- **Gastro-entérologie** - Facteurs pronostiques lors d'entéropathie exsudative
chez le chien
- **Imagerie / Cancérologie** - Tumeurs pulmonaires primitives félines :
évaluation des images tomodensitométriques et du pronostic
- **Imagerie / Cancérologie** - Tumeurs primitives pulmonaires :
l'aspect au scanner chez 57 chats
- **Gastro-Entérologie / Thérapeutique** - Évaluation de l'efficacité des anti-acides
par voie orale sur le pH gastrique des chats
- **Urologie/ Urgentologie** - Prise en charge de 47 chats atteints d'obstruction urétrale
par cystocentèse décompressive et cathétérisation urinaire (2009 - 2012)
- **Cancérologie** - Le traitement des carcinomes péri-oculaires et des carcinomes
épidermoïdes de stade avancé de la tête chez le chat :
l'électroporation potentialise l'efficacité de la bléomycine

- ★ **Test clinique** - Les réponses 72
- Tests de formation continue** - Les réponses 74

- ★ **Observations, synthèses et données originales** 71
- Souscription d'abonnement en page 71
et sur www.neva.fr

Volume 14

N°62

DOSSIER LA DYSPLASIE DE LA HANCHE chez le chien et le chat



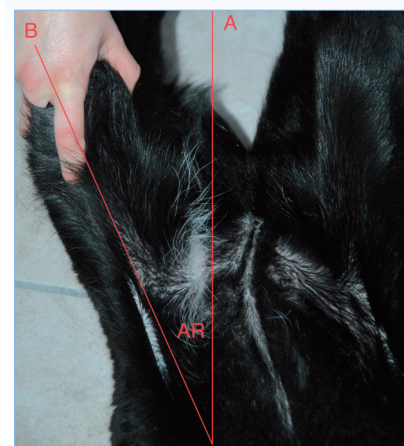

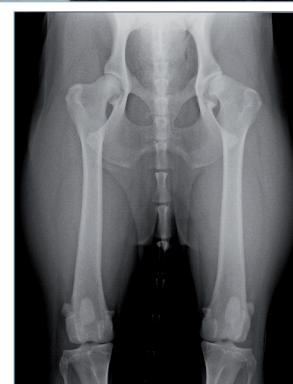

revue de formation
à comité de lecture

► indexée dans
les bases de données :

- Index Veterinarius
(CAB International)
- Veterinary Bulletin
(CAB International)
- CAB Abstracts Database

► agréée pour délivrer
des crédits de formation
continue par le CNVFCC
(Conseil national vétérinaire de la
formation continue et complémentaire)

CANINE - FÉLINE

FÉLINE

RUBRIQUE

FMC Vét

3 LE NOUVEAU PRATICIEN VÉTÉRINAIRE
canine-féline vol 14 / n°62
AVRIL 2016 - 3