

# gestes et gestion LE NOUVEAU PRATICIEN vétérinaire équine

NÉVA Europarc - 15, rue Le Corbusier  
94035 CRÉTEIL CEDEX  
Tél. 01 41 94 51 51 ■ Fax 01 41 94 51 52  
courriel : neva@neva.fr

## Conseil scientifique

Gilles Bourdoiseau (E.N.V.L.)  
Jean-Luc Cadore (E.N.V.L.)  
Pierre Chuit (praticien, Suisse)  
Marc Gogny (E.N.V.N.)  
Pierre Lekeux (Faculté de Liège)  
Olivier Lepage (E.N.V.L.)  
Pierre-Louis Toutain (E.N.V.T.)  
André Vrins (Faculté de Saint-Hyacinthe)

## Rédacteurs en chef

Louis-Marie Desmaizères (praticien)  
Catherine Gaillard - Lavirotte (praticien)  
Christophe Hugnet (praticien)  
Stephan Zientara (A.F.S.S.A. Alfort)

## Comité de rédaction

Olivier Bisseaud (Chirurgie, praticien)  
Vincent Boureau (Comportement, praticien)  
Séverine Boullier (Immunologie, E.N.V.T.)  
Florence Buronfosse (Pharmacologie-Toxicologie, E.N.V.L.)  
Jean-François Bruyas (Reproduction, E.N.V.N.)  
Eddy Cauvin (Imagerie, praticien)  
Jean-Claude Desfontis (Physiologie et thérapeutique, E.N.V.N.)  
Jacques Guillot (Parasitologie, E.N.V.A.)  
Stéphane Martinot (Reproduction, E.N.V.L.)  
Nathalie Priymenko (Alimentation - nutrition, E.N.V.T.)  
Michel Péchayre (Chirurgie, praticien)  
Roland Perrin (Chirurgie, praticien)  
Didier Pin (Dermatologie, E.N.V.L.)  
Alain Régner (Ophtalmologie, E.N.V.T.)  
Youssef Tamzali (Médecine interne, E.N.V.T.)

## Gestion des abonnements et comptabilité

Marie Servent

## Publicité

Maryvonne Barbaray  
NÉVA Europarc - 15, Rue Le Corbusier  
94035 CRÉTEIL CEDEX  
Tél. 01 41 94 51 51 ■ Fax 01 41 94 51 52  
courriel neva@neva.fr

## Directeur de la publication

Maryvonne Barbaray

Revue trimestrielle éditée par  
LES NOUVELLES ÉDITIONS  
VÉTÉRIAIRES ET ALIMENTAIRES - NÉVA  
Prix du numéro : 32 € T.T.C.  
CEE : 34 € T.T.C.  
SARL au capital de 7622€  
Siège social :  
Europarc - 15, Rue Le Corbusier  
94035 CRÉTEIL CEDEX  
C.P.A.P. 0412 T 86 321  
I.S.S.N. 1767-5081

Impression : Imprimerie Nouvelle Normandie  
Avenue des lions Ste-Marie des Champs  
B.P. 14 - 76191 YVETOT Cedex



**Toute reproduction ou représentation, intégrale ou partielle, par quelque procédé que ce soit, de la présente publication sans autorisation est illicite et constitue une contrefaçon.** Aux termes de l'article 40 de la loi du 11 mars 1957 "toute représentation ou reproduction intégrale ou partielle faite sans le consentement de l'auteur ou de ses ayant droit ou ayant cause est illicite". L'article 41 de la même loi n'autorise que les "copies ou reproductions strictement réservées à l'usage privé du copiste et non destinées à une utilisation collective, sous réserve que soient indiqués clairement le nom de l'auteur et la source".

**Le non respect de la législation en vigueur constituerait une contrefaçon sanctionnée par les articles 425 et 429 du Code pénal.**

LE NOUVEAU PRATICIEN VÉTÉRIENNAIRE  
équine  
200 - AVRIL / JUIN 2008

4

# test clinique

## une dermatose des paturons chez un cheval de trait

Émilie Demare  
Isabelle Gouy  
Jean-Luc Cadore  
Didier Pin

Clinéquine  
École Nationale Vétérinaire de Lyon  
1, avenue Bourgelat  
69280 Marcy L'Étoile

Un cheval de trait Belge de 11 ans est présenté à la consultation pour une dermatose des paturons qui évolue depuis 1 an et demi (**photo 1**). Il vit au pré avec deux congénères de même race et est utilisé pour le débardage. Correctement vacciné contre la grippe et le tétanos, il est vermifugé deux fois par an (molécule inconnue).

● Le propriétaire rapporte l'apparition, 18 mois auparavant, durant l'hiver, de masses verruqueuses sur les quatre paturons.

Ces lésions se sont étendues lentement jusqu'à atteindre les carpes et les torses, malgré la mise en place de différents traitements (homéopathie, azote, exérèse chirurgicale).

Un examen histopathologique réalisé lors de l'exérèse chirurgicale a conclu à une papillomatose virale. Lors de la consultation, ce cheval reçoit un traitement antibiotique par voie générale (pénicilline, streptomycine) et anti-inflammatoire (dexaméthasone, chlorpheniramine) à l'aide d'Histabiosone® depuis quelques jours.

● L'examen clinique révèle un bon état général, une boiterie du membre antérieur droit et un piétinement incessant des quatre membres, interprété comme la manifestation d'un prurit ou d'un inconfort.

● Un épaissement cutané considérable d'aspect nodulaire est observé après la tonte des extrémités des quatre membres. Ces nodules, de taille variable, d'aspect verruqueux ou squamo-croûteux, sont plus ou moins coalescents et ulcérés. Les membres



1 Vue générale du cheval, à l'admission, après tonte des membres (photos D. Pin, E.N.V.L.).



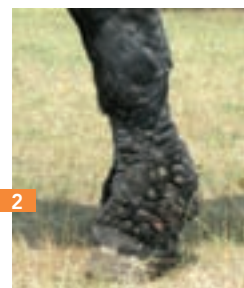

2 Membre antérieur gauche, à l'admission, après tonte.

antérieurs semblent plus atteints que les membres postérieurs (**photo 2**).

1 Quelles sont vos hypothèses diagnostiques ?

2 Quels examens complémentaires envisagez-vous ?

3 Quels traitements proposer ?

4 Envisagez-vous des mesures hygiéniques vis-à-vis de ses compagnons de pré ?

Réponses à ce test page 66

Abonnez-vous en page 65

Pour tous renseignements :  
tél. (33)1 41 94 51 51 fax (33)1 41 94 51 52  
Courriel neva@neva.fr



## comité de lecture

Hélène Amory (Liège)  
Bruno Baup,  
Philippe Benoit,  
Géraldine Blanchard,  
Christian Bussy,  
Christophe Céleste,  
Luc Chabanne,  
Ahmed Chabchoub (Tunis),  
René Chermette,  
Florent David (Canada),  
Isabelle Desjardins,  
Lucile Martin-Dumon,  
Brigitte Enriquez,  
Guillaume Fortier,  
Xavier Gluntz,  
Claire Laugier,  
Jean-Pierre Lavoie (Canada)  
Anne-Cécile Lefranc,  
Rozenn Le Moan  
Bertrand Losson (Liège),

Anne Malblanc,  
Pierre-François Mazeaud,  
Emmanuelle Moreau,  
Paul-Pierre Pastoret,  
Valérie Picandet,  
Cyrille Piccot-Crézollet,  
Xavier Pineau,  
Fabrice Rossignol,  
Jean-Jacques Roy,  
Morgane Schambourg,  
Claire Scicluna,  
Nicolas Serraud,  
Brigitte Siliart,  
Mathieu Spriet (Canada),  
Christopher Stockwell,  
Ahmed Tibary (U.S.A.)  
Etienne Thiry (Liège),  
François Valon,  
Emmanuelle Van Erck (Liège),  
Dominique-Marie Votion.