

Conseil scientifique

Gilles Bourdoiseau (VetAgro Sup) Marc Gogny (E.N.V.A.)
Jean-François Bruyas (Oniris) Stephan Zientara (Anses)
Jean-Luc Cadoré (VetAgro Sup) Christophe Hugnet

Rédacteurs en chef scientifiques

Eddy Cauvin (praticien)
Mathieu Lenormand (praticien)
Sophie Pradier (E.N.V.T.)

Comité de rédaction

Vincent Boureau (Comportement, praticien)
Jean-Claude Desfontis (Physiologie et thérapeutique, Oniris)
Louis-Marie Desmaizères (praticien)
Jean-Yves Gauthot (praticien)
Jean-Philippe Germain (Médecine, chirurgie, praticien)
Jacques Guillot (Parasitologie, E.N.V.A.)
Céline Mespoulhès-Rivière (Chirurgie, E.N.V.A.)
Nathalie Priymenko (Alimentation - nutrition, E.N.V.T.)
Roland Perrin (Chirurgie, praticien)
Jean-Marc Person (Immunologie, Oniris)
Didier Pin (Dermatologie, E.N.V.L.)
Alain Régner (Ophtalmologie, E.N.V.T.)
Xavier Pineau (Pharmaco-Toxicologie, VetAgro Sup)
Fabien Relave (Chirurgie, praticien)
Fabrice Rossignol (Chirurgie, praticien)
Brigitte Siliart (Biologie-biochimie, Oniris)
Renaud Tissier (Pharmaco-Toxicologie, E.N.V.A.)
François Valon (Médecine interne, praticien)
Youssef Tamzali (Médecine interne, E.N.V.T.)

Rédacteur - rewriter

Lolita Savaroc

Gestion des abonnements et comptabilité

Marie Servent

Publicité

Maryvonne Barbaray

NÉVA Europarc - 15, Rue Le Corbusier
94035 CRÉTEIL CEDEX
Tél. 01 41 94 51 51 ■ Fax 01 41 94 51 52
courriel neva@neva.fr

Directeur de la publication

Maryvonne Barbaray

Revue trimestrielle éditée par
LES NOUVELLES ÉDITIONS
VÉTÉRINAIRES ET ALIMENTAIRES - NÉVA
Revue membre du SPEPS
(syndicat de la presse
et de l'édition des professions de santé)
Prix du numéro :
Praticiens : 58 € T.T.C. UE : 61 €
Institutions : 85 € T.T.C. Bibliothèques
et admin : 120 € T.T.C.

SARL au capital de 7622 €

Associés : M. Barbaray-Savey, H., M., A. Savey

Siège social : Europarc - 15, Rue Le Corbusier
94035 CRÉTEIL CEDEX

C.P.P.A.P 0417 T 86 321

I.S.S.N. 1767-5081

Impression : IMB - Imprimerie moderne

de Bayeux
Z.I. - 7, rue de la Résistance 14400 Bayeux



Les contenus du NOUVEAU PRATICIEN VÉTÉRINAIRE équine sont protégés par la législation sur le droit d'auteur. Toute reproduction ou représentation, intégrale ou partielle, par quelque procédé que ce soit, sans autorisation est illicite et constitue une contrefaçon (loi du 11 mars 1957). Les "copies ou reproductions sont strictement réservées à l'usage privé du copiste et non destiné à une utilisation collective (...)". Le non respect de la législation constitue une contrefaçon sanctionnée par les articles 425 et 429 du Code pénal.

test clinique

anorexie et masse abdominale chez un poney Shetland

disponible
sur www.neva.fr

Un poney Shetland de 6 ans est référé à l'école vétérinaire de Toulouse pour l'exploration d'une masse para-inguinale gauche. L'animal présente, en outre, un amaigrissement depuis 4 mois et une anorexie depuis quelques jours.

● Ce poney a été opéré 4 mois auparavant pour cryptorchidie abdominale gauche, par un abord para-inguinal. Le testicule n'a pas été trouvé et une castration antérieure a été suspectée.

● Le lendemain de cette première intervention, le poney a présenté une hernie abdominale et a été réopéré. Aucun traitement médical n'a été administré.

La zone en regard du scrotum est restée distendue pendant environ 2 mois, empêchant la visualisation du fourreau. Une perte d'état et un abattement sont présents depuis (photo 1).

● L'animal présente également des épisodes d'anorexie et des crottins liquides.

● Lors de son hospitalisation, le poney est souvent couché et aucun crottin n'est observé en 24 h. Sa fréquence cardiaque est de 44 bpm, ses muqueuses sont roses et humides, le temps de remplissage capillaire est inférieur à 2 s, il est normotherme et ne présente pas de pouls digité. L'inspection et la palpation de la région para-inguinale gauche

comité de lecture

Isabelle Barrier-Battut,
Bruno Baup,
Philippe Benoit,
Géraldine Blanchard,
Sarah Buisson,
Christian Bussy,
Luc Chabanne,
Ahmed Chabchoub (Tunis),
René Chermette,
Élodie Chollet,
Pierre Chuit (Suisse),
Matthieu Cousty,
Florent David (Irlande),
Isabelle Desjardins,
Lucile Martin-Dumon,
Brigitte Enriquez,
Aude Ferran,
Guillaume Fortier,
Lætitia Jaillardon,
Catherine Gaillard-Lavirotte,
Xavier Gluntz,

Delphine Holopherme,
Martine Kammerer,
Emmanuel Lagarde,
Élodie Lallemand,
Claire Laugier,
Jean-Pierre Lavoie (Canada),
Serge Lenormand,
Bertrand Losson (Liège),
Pierre-François Mazeaud,
Sarah Ménager,
Ève Mourier,
Valérie Picandet,
Cyrille Piccot-Crézollet,
Michel Péchayre,
Mickaël Robert,
Morgane Schambourg,
Claire Scicluna,
Christopher Stockwell,
Sarah Ténédos,
Etienne Thiry (Liège),
Emmanuelle Van Erck (Liège).

Emma Morand, Élodie Lallemand

Clinique Équine, ENV Toulouse,
23 Chemin des Capelles,
31300 Toulouse



1 Le poney Shetland de 6 ans.

- Le score corporel de 1,5 / 5
- Noter les copeaux présents sur ses poils, signes de ses couchages fréquents (photos E. Morand, ENV Toulouse).



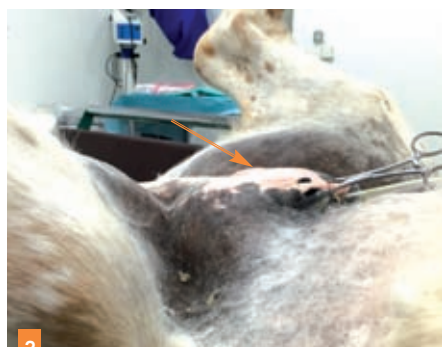

2 Visualisation de la masse para-inguinale gauche (flèche orange) en décubitus dorsal.

révèle une masse sous-cutanée d'environ 12 x 6 cm (photo 2). La masse est peu mobilisable, non réductible, non chaude, non douloureuse et non œdématisée.

Une numération-formule sanguine, et des dosages de la créatinine et des protéines totales sont effectués. Ces paramètres sont dans les normes, excepté une neutropénie importante (1150 cellules/ μ L), le fibrinogène est à 3 g/L.

1 Quelles sont vos hypothèses diagnostiques ?

2 Quels examens complémentaires réaliser ?

Réponses à ce test page 64