

NÉVA Europarc - 15, rue Le Corbusier
94035 CRÉTEIL CEDEX
Tél. 01 41 94 51 51 • Fax 01 41 94 51 52
courriel : neva@neva.fr

Conseil scientifique

Gilles Bourdoiseau (VetAgro Sup)
Jean-François Bruyas (Oniris)
Jean-Luc Cadoré (VetAgro Sup) Marc Gogny (E.N.V.A.)
Pierre-Louis Toutain (E.N.V.T.) Stephan Zientara (Anses)

Rédacteurs en chef scientifiques

Eddy Cauvin (praticien)
Christophe Hugnet (praticien)
Mathieu Lenormand (praticien)
Sophie Pradier (E.N.V.T.)

Comité de rédaction

Vincent Boureau (Comportement, praticien)
Jean-Claude Desfontis (Physiologie et thérapeutique, Oniris)
Louis-Marie Desmaizères (praticien)
Jean-Yves Gauchot (praticien)
Jean-Philippe Germain (Médecine, chirurgie, praticien)
Jacques Guillot (Parasitologie, E.N.V.A.)
Stéphane Martinot (Reproduction, VetAgro Sup)
Céline Mespoulhès-Rivière (Chirurgie, E.N.V.A.)
Nathalie Priymenko (Alimentation - nutrition, E.N.V.T.)
Michel Péchayre (Chirurgie, praticien)
Roland Perrin (Chirurgie, praticien)
Jean-Marc Person (Immunologie, Oniris)
Didier Pin (Dermatologie, E.N.V.L.)
Alain Régnier (Ophtalmologie, E.N.V.T.)
Florence Roque (Pharmaco-Toxicologie, VetAgro Sup)
Fabrice Rossignol (Chirurgie, praticien)
François Valon (Médecine interne, praticien)
Youssef Tamzali (Médecine interne, E.N.V.T.)

Rédacteur - rewriter

Lolita Savaroc

Gestion des abonnements et comptabilité

Marie Servent

Publicité

Maryvonne Barbaray

NÉVA Europarc - 15, Rue Le Corbusier
94035 CRÉTEIL CEDEX
Tél. 01 41 94 51 51 • Fax 01 41 94 51 52
courriel neva@neva.fr

Directeur de la publication

Maryvonne Barbaray

Revue trimestrielle éditée par
LES NOUVELLES ÉDITIONS
VÉTÉRINAIRES ET ALIMENTAIRES - NÉVA

Revue membre du SPEPS
(syndicat de la presse
et de l'édition des professions de santé)

Prix du numéro :
Praticiens : 58 € T.T.C. UE : 61 €
Institutions : 85 € T.T.C.
Bibliothèques et admin : 120 € T.T.C.

SARL au capital de 7622 €

Associés : M. Barbaray-Savey, H., M., A. Savey

Siège social : Europarc - 15, Rue Le Corbusier

94035 CRÉTEIL CEDEX

C.P.A.P. 0417 T 86 321

I.S.S.N. 1767-5081

Impression : IMB - Imprimerie moderne

de Bayeux

Z.I - 7, rue de la Résistance 14400 Bayeux



Les contenus du NOUVEAU PRATICIEN

VÉTÉRIKAIRE équine sont protégés

par la législation sur le droit d'auteur.

Toute reproduction ou représentation,
intégrale ou partielle, par quelque procédé
que ce soit, sans autorisation est illicite et
constitue une contrefaçon (loi du 11 mars 1957).

Les "copies ou reproductions sont strictement
réservées à l'usage privé du copiste et non
destinées à une utilisation collective (...)"

Le non respect de la législation constitue
une contrefaçon sanctionnée par les articles
425 et 429 du Code pénal.

test clinique

toux et jetage chez un cheval de 4 ans

disponible
sur www.neva.fr



**Caroline Marguet
Laurent Maurizi
Benoît Tainturier**

Vétérinaires des armées

Antenne vétérinaire de Paris, Garde républicaine
18 boulevard Henri IV - 75181 PARIS Cedex 04

Un hongre Selle français de 4 ans est présenté en consultation pour une toux et un jetage évoluant depuis 2 semaines. Il a reçu de la bromhexine par voie orale, et des applications de vaseline camphrée et mentholée dans les naseaux, sans effet.

● Le cheval présente un léger abattement et une perte d'état (photo 1).

● Sa température rectale est de 38,3°C. Un jetage séreux jaunâtre bilatéral et une hypertrophie des nœuds lymphatiques mandibulaires sont notés (photo 2).

● La fréquence respiratoire est normale, et aucune anomalie n'est décelée lors de l'auscultation pulmonaire. La toux, non déclenchable, n'est pas observée au cours de l'examen.

● La fréquence cardiaque est élevée (88 battements/min), les muqueuses sont roses, avec un temps de remplissage capillaire normal.

● Les conjonctives oculaires inférieures sont sévèrement œdématisées (photo 3). Un épiphora bilatéral est observé, mais un test à la fluorescéine montre qu'il n'y a pas de lésion cornéenne, et il n'y a pas de signe d'uvéite.

● Le fourreau est œdématisé.

● L'auscultation digestive et la palpation transrectale ne révèlent pas d'anomalie.



1 Mauvais état général du cheval lors de l'admission (photo C. Marguet).



2 Hypertrophie des nœuds lymphatiques mandibulaires (photos B. Tainturier).



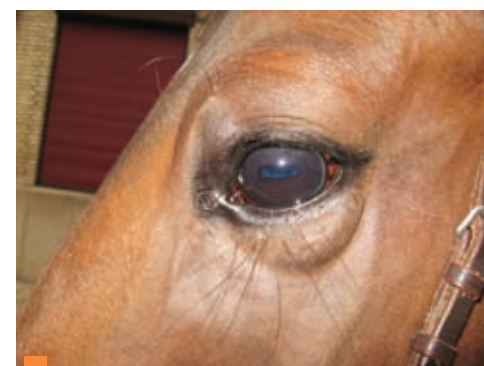

3 Œdème des conjonctives oculaires inférieures.

1 Quels examens complémentaires effectuer d'emblée ?

2 Quelles sont vos hypothèses diagnostiques ?

3 Quel traitement proposez-vous dès ce jour, et les jours suivants ?

comité de lecture

Isabelle Barrier-Battut,
Bruno Baup,
Philippe Benoit,
Géraldine Blanchard,
Sarah Buisson,
Christian Bussy,
Luc Chabanne,
Ahmed Chabchoub (Tunis),
René Chermette,
Élodie Chollet,
Pierre Chuit (Suisse),
Matthieu Cousty,
Florent David (Canada),
Isabelle Desjardins,
Lucile Martin-Dumon,
Brigitte Enriquez,
Guillaume Fortier,
Lætitia Jaillardon,
Catherine Gaillard-Lavirotte,
Xavier Gluntz,

Delphine Holopherne,
Emmanuel Lagarde,
Claire Laugier,
Jean-Pierre Lavoie (Canada),
Serge Lenormand,
Bertrand Losson (Liège),
Emmanuel Maurin,
Pierre-François Mazeaud,
Ève Mourier,
Valérie Picandet,
Cyrille Piccot-Crézollet,
Xavier Pineau,
Mickaël Robert,
Morgane Schambourg,
Claire Scicluna,
Brigitte Siliart,
Christopher Stockwell,
Sarah Ténédos,
Etienne Thiry (Liège),
Emmanuelle Van Erck (Liège).