

NÉVA Europarc - 15, rue Le Corbusier
94035 CRÉTEIL CEDEX
Tél. 01 41 94 51 51 • Fax 01 41 94 51 52
e-mail : neva@neva.fr

Conseil scientifique

Gilles Bourdoiseau (E.N.V.L.)
Jean-Luc Cadore (E.N.V.L.)
Pierre Chuit (praticien, Suisse)
Marc Gogny (E.N.V.N.)
Pierre Lekeux (Faculté de Liège)
Olivier Lepage (E.N.V.L.)
Pierre-Louis Toutain (E.N.V.T.)
André Vrins (Faculté de Saint-Hyacinthe)

Rédacteurs en chef

Louis-Marie Desmaizères (E.N.V.T.)
Catherine Gaillard - Lavirotte (praticien)
Christophe Hugnet (praticien)
Stephan Zientara (A.F.S.S.A. Alfort)

Comité de rédaction

Nicolas Baret (Juridique, avocat)
Olivier Bisseaud (Chirurgie, praticien)
Vincent Boureau (Comportement, praticien)
Séverine Boullier (Immunologie, E.N.V.T.)
Florence Buronfosse (Pharmacologie-Toxicologie, E.N.V.L.)
Jean-François Bruyas (Reproduction, E.N.V.N.)
Eddy Cauvin (Chirurgie, E.N.V.L.)
Anne Couroucé-Malblanc (Médecine interne
et sportive, E.N.V.N.)
Gwenaëlle Dauphin (A.F.S.S.A. Alfort)
Jean-Claude Desfontis (Physiologie et thérapeutique, E.N.V.N.)
Jacques Guillot (Parasitologie, E.N.V.A.)
Stéphane Martinot (Reproduction, E.N.V.L.)
Nathalie Priymenko (Alimentation - nutrition, E.N.V.T.)
Michel Péchayre (Chirurgie, praticien)
Claire Scicluna (Anesthésie, praticien)

Chargée de mission rédaction

Valérie Colombani

Secrétaire de rédaction

David Jourdan

Abonnements

Maryse Mercan

Gestion des abonnements et comptabilité

Marie Servent

Publicité

Maryvonne Barbaray

NÉVA Europarc - 15, Rue Le Corbusier
94035 CRÉTEIL CEDEX
Tél. 01 41 94 51 51 • Fax 01 41 94 51 52
e-mail : neva@neva.fr

Directeur de la publication

Maryvonne Barbaray

Revue trimestrielle éditée par
LES NOUVELLES ÉDITIONS
VÉTÉRINAIRES ET ALIMENTAIRES - NÉVA
Prix du numéro : 30 € T.T.C.
CEE : 32 € T.T.C.
SARL au capital de 7622€
Siège social :
Europarc - 15, Rue Le Corbusier
94035 CRÉTEIL CEDEX
C.P.A.P en cours
I.S.S.N. 1767-5081

Impression - photogravure : Imprimerie Nouvelle Normandie
24, rue Haëmers B.P. 14 - 76191 YVETOT Cedex

Toute reproduction ou représentation, intégrale
ou partielle, par quelque procédé que ce soit, de
la présente publication sans autorisation est illi-
cite et constitue une contrefaçon. L'autorisation
de reproduire un article dans une autre publica-
tion doit être obtenue auprès de l'éditeur, NÉVA.
L'autorisation d'effectuer des reproductions par
reprographie doit être obtenue auprès du Centre
français d'exploitation du droit de la copie
(C.F.C.).

NÉVA
NOUVELLES ÉDITIONS
VÉTÉRINAIRES
ET ALIMENTAIRES

test clinique

boiterie postérieure associée à une douleur du pied

Guy-Pierre Huchette

Clinique équine de la Brousse
Route de Launac
31330 Grenade



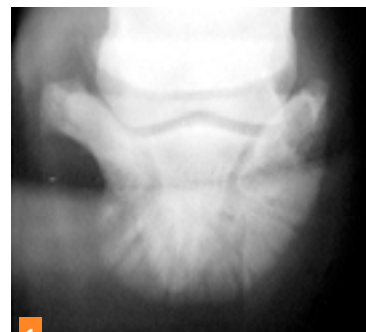

1 Radiographie du pied de face sur cale à 60°. Quelles sont les anomalies visibles ? (photo G.-P. Huchette).

● Un cheval Selle français de 10 ans, utilisé pour le dressage, est présenté à la consulta-
tion pour une boiterie postérieure chronique.
Il boite depuis un an avec des phases de
rémission complète et d'autres d'aggravation.
● La boiterie a été explorée plusieurs fois et
le pied mis en cause par le vétérinaire traitant
a été radiographié huit mois auparavant ;
aucune anomalie n'a été notée

● Un autre vétérinaire émet l'hypothèse d'une
douleur en regard du grasset et réfère l'animal
pour une imagerie médicale de cette zone.

● L'examen statique montre :

- une légère distension de l'articulation
fémoro-patellaire gauche ;
- une légère chaleur à la palpation du pied
postérieur gauche ;
- un poulx digité légèrement augmenté ;
- une sensibilité discrète de l'ensemble de la
sole lors du test à la pince exploratrice.

Aucune douleur n'est présente aux manipu-
lations passives et à la pression de tout le
membre (y compris le paturon).

● L'examen dynamique montre une boiterie
de grade 4 sur 5 au pas. L'anesthésie digitale
proximale, difficile à réaliser sur cet animal,
améliore la boiterie de 30 p. cent.

● L'examen radiographique et échogra-
phique du grasset gauche, réalisé à la
demande du vétérinaire référent, ne révèle
aucune anomalie.

● Un examen radiographique standard du
pied (profil, face sur cale à 60°) est réalisé :

aucune anomalie n'est visible sur
l'incidence de profil ; l'incidence de
face est présentée sur la photo 1.

1 Quelles sont les anomalies
visibles sur la radiographie ?

2 Quel est votre diagnostic
différentiel ?

3 Quel examen complémentaire
effectuer ?

4 Quel traitement instaurer,
quel est votre pronostic ?

Réponses à ce test page 73

comité de lecture

Bruno Baup,
Agnès Benamou,
Jean-Jacques Bénet,
Jean-Marc Betsch,
Géraldine Blanchard,
Luc Chabanne,
Ahmed Chabchoub (Tunis),
René Chermette,
Pierre Cirier,
Isabelle Desjardins,
Denis Dugardin,
Lucile Martin-Dumon,
Brigitte Enriquez,
Guillaume Fortier,
Xavier Gluntz,
Jean-Michel Krawiecki,
Claire Laugier,
Agnès Leblond,

Serge Lenormand,
Pierre Leveillard,
Bertrand Losson (Liège),
Emmanuel Maurin,
Pierre-François Mazeaud,
Jacques Monet,
Paul-Pierre Pastoret,
Valérie Picandet,
Xavier Pineau,
Jean-Jacques Roy,
Brigitte Siliart,
Youssef Tamzali,
Etienne Thiry (Liège),
François Valon,
Emmanuelle Van Erck
(Liège),
Patrick Verwaerde.

Pour recevoir le prochain numéro,
souscrivez votre abonnement
en page 74 ou tél. 01 41 94 51 51
ou mail neva@neva.fr

