

NÉVA Europarc - 15, rue Le Corbusier
94035 CRÉTIL CEDEX
Tél. 01 41 94 51 51 • Fax 01 41 94 51 52
Courriel neva@neva.fr

Conseil scientifique

Gilles Bourdoiseau Jean-Luc Cadoré (VetAgro Sup)
Dominique Fanuel (Oniris) Pascal Fayolle (École d'Alfort)
Marc Gogny (École d'Alfort) Roger Mellinger (praticien)

Rédacteurs en chef scientifiques

Colette Arpaillange (praticien)
Anne Gogny (Reproduction, Oniris)
Christophe Hugnet (praticien)

Chargée de mission rédaction

Lolita Savaroc

Comité de rédaction

Philippe Baralon
Xavier Berthelot (Reproduction, E.N.V.T.)
Géraldine Blanchard (Alimentation - nutrition)
Corine Boucraut-Baralon (Diagnostic)
Séverine Boullier (Microbiologie, E.N.V.T.)
Valérie Chetboul (Cardiologie, E.N.V.A.)
Luc Chabanne (Immunologie - Hématologie, VetAgro Sup)
Jean-Claude Desfontis (Pharmacie - toxicologie, Oniris)
Armelle Diquelou (Médecine, E.N.V.T.)
Francis Fieni (Reproduction, Oniris)
Alain Fontbonne (Reproduction, E.N.V.A.)
Marion Fusellier (Imagerie, Oniris)
Didier Fau (Chirurgie, VetAgro Sup)
Alain Ganivet (Élevage et collectivité, praticien)
Isabelle Goy-Thollot (Urgences, VetAgro Sup)
Jacques Guillot (Parasitologie - mycologie, E.N.V.A.)
Olivier Jongh (Ophtalmologie, praticien)
Laurent Marescaux (Imagerie, praticien)
Christelle Maurey (Médecine interne, néphrologie, E.N.V.A.)
Didier Pin (Dermatologie, VetAgro Sup)
Xavier Pineau (Toxicologie, VetAgro Sup)
Benoît Rannou (Biologie fonctionnelle, VetAgro Sup)
Odile Sénécat (Médecine interne, Oniris)
Éric Viguier (Chirurgie, VetAgro Sup)

Gestion des abonnements et comptabilité

Marie Glusot

Publicité

Maryvonne Barbaray
NÉVA Europarc - 15, rue Le Corbusier
94035 CRÉTIL CEDEX
Tél. 01 41 94 51 51 • Fax 01 41 94 51 52
courriel : neva@neva.fr

Directeur de la publication

Maryvonne Barbaray

Revue trimestrielle éditée par
LES NOUVELLES ÉDITIONS
VÉTÉRINAIRES ET ALIMENTAIRES - NÉVA
Revue membre du SPEPS
(syndicat de la presse
et de l'édition des professions de santé)
Prix du numéro : Praticiens : 58 € T.T.C.
CEE : 60 €
Institutions : 120 € T.T.C.

SARL au capital de 7622 €

Associés : M. Barbaray-Savey, H., M., A. Savey
Siège social : Europarc - 15, Rue Le Corbusier
94035 CRÉTIL CEDEX
C.P.A.P. 1017 T 80121 - I.S.S.N. 1637-3065
Impression : IMB - Imprimerie moderne de Bayeux
ZI - 7, rue de la Résistance 14400 Bayeux



Les contenus du NOUVEAU PRATICIEN VÉTÉRIKAIRE canine-féline sont protégés par la législation sur le droit d'auteur. Toute reproduction ou représentation, intégrale ou partielle, par quelque procédé que ce soit, sans autorisation est illicite et constitue une contrefaçon (loi du 11 mars 1957). Les "copies ou reproductions sont strictement réservées à l'usage privé du copiste et non destiné à une utilisation collective [...]". Le non respect de la législation constitue une contrefaçon sanctionnée par les articles 425 et 429 du Code pénal.

test clinique

une boîterie du postérieur droit chez une chatte

disponible
sur www.neva.fr



Nicolas Jardel

Clinique Vétérinaire Benjamin Franklin
ZA Porte Océane
2, rue du Danemark 56400 Brech

Une chatte de 12 ans, stérilisée, est présentée en consultation pour une boîterie du postérieur droit évoluant depuis quelques semaines.

• L'animal ne présente aucun antécédent de santé, à l'exception d'un épisode de boîterie du postérieur droit, suite à un traumatisme à l'âge de 5 mois. Aucun examen complémentaire n'avait alors été réalisé, et la boîterie avait disparu spontanément au bout de quelques semaines.

• L'animal est en bon état général mais les propriétaires ont observé une baisse d'appétit ces derniers temps.

• L'examen orthopédique à distance confirme une boîterie modérée du postérieur droit. L'examen rapproché ne décèle pas d'anomalie des tissus mous ni des reliefs osseux. Une douleur sévère est déclenchée à la palpation pression et à la mobilisation du grasset. Le signe du tiroir est négatif.

• Un examen radiographique des grassets droit et gauche est réalisé (photos 1, 2).



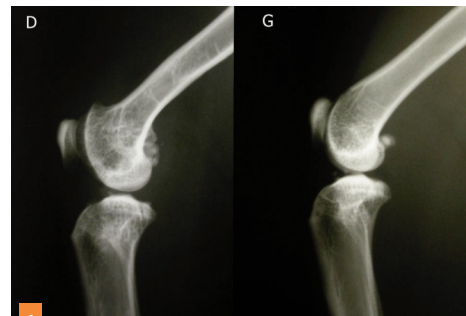

1 Vue de profil des grassets droit et gauche (photos N. Jardel).



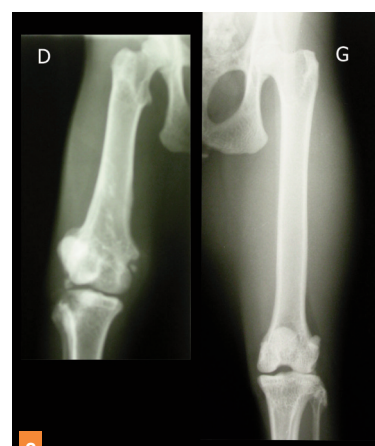

2 Vue de face des grassets droit et gauche.

- 1 Quelles lésions radiographiques peut-on mettre en évidence sur ces clichés ?
- 2 Quelles hypothèses diagnostiques peuvent être émises pour expliquer chaque lésion ?
- 3 Quelle marche à suivre envisager ?

Réponses à ce test page 76

comité de lecture

Jérôme Abadie
Hélène Arnold-Tavernier
Jean-François Bardet
Michel Baron
Dominique Begon
Jean-Jacques Bénét
Stéphane Bertagnoli
Emmanuel Besignor
Éric Bomassi
Samuel Boucher
Didier Boussarie
Isabelle Bublot
Samuel Buff
Stéphane Bureau
Claude Carozzo
Eddy Cauvin
Laurent Cauzille
Guillaume Chanoit

René Chermette
Cécile Clercx (Liège)
Laurence Colliard
Arnaud Colson
Laurent Couturier
Julien Debeaupuits
Jack-Yves Deschamps
Patrick Devauchelle
Olivier Dossin
Pauline de Fornel
Annabelle Garand
Laurent Garosi
Frédéric Gaschen
Jean-Pierre Genevois
Emmanuel Gautier
Dominique Grandjean
Laurent Guilbaud
Juan Hernandez

Catherine Ibsch
Laetitia Jaillardon
Nicolas Jardel
Jean-Pierre Jégou
Renaud Jossier
Stéphane Junot
Dimitri Leperlier
Bertrand Losson
Pierre Maisonneuve
Yassine Mallem
Lucile Martin-Dumon
Philippe Masse
Pierre Moissonnier
Pierre Paillassou
Bernard-Marie Paragon
Mélanie Pastor
Jean-Marc Person
Luc Poisson

Jean-Louis Pouchelon
Hervé Pouliquen
Pascal Prélard
Nathalie Priymenko
Alain Régnier
Brice Reynolds
Florence Roque
Dan Rosenberg
Patricia Ronsin
Émilie Rosset
Yves Salmon
Brigitte Siliart
Ouadi Souilem (Tunisie)
Isabelle Testault
Jean-Laurent Thibaud
Isabelle Valin
Michaël Verset
Émilie Vidémont-Drevon



Je m'abonne
en page 77

et découvrez les offres spéciales
et les offres parrainage
sur www.neva.fr