

gestes et gestion LE NOUVEAU PRATICIEN vétérinaire élevages et santé

NÉVA Europarc - 15, rue Le Corbusier
94035 CRÉTEIL CEDEX
Tél. 01 41 94 51 51 • Fax 01 41 94 51 52
E-mail neva@neva.fr

Conseil scientifique

Jean-Pierre Alzieu (praticien), Xavier Berthelot (E.N.V.T.)
Jean-Luc Chatré (praticien), Gérard Desjouis (praticien)
Philippe Dorchies (E.N.V.T.), Marc Gogny (E.N.V.N.)
Arlette Laval (E.N.V.N.), Marc Savey (A.F.S.S.A.)
François Schelcher (E.N.V.T.), Henri Seegers (E.N.V.N.)
Bernard Toma (E.N.V.A.), Pierre-Louis Toutain (E.N.V.T.)

Rédacteurs en chef

Sébastien Assié (E.N.V.N.)
Nicole Picard-Hagen (E.N.V.T.)

Comité de rédaction

Marie-Anne Arcangioli (Pathologie des ruminants, E.N.V.L.)
Philippe Baralon (Management de l'entreprise, Phylum)
François Baudeau (Gestion de la santé animale, E.N.V.N.)
Nathalie Baille (Gestion de la santé animale, E.N.V.N.)
Catherine Belloc (Médecine des animaux d'élevage, E.N.V.N.)
Florence Buronfosse (Toxicologie, E.N.V.L.)
Didier Calavas (A.F.S.S.A., Lyon)
Alain Chauvin (Parasitologie, E.N.V.N.)
Alain Douart (Pathologie des ruminants, E.N.V.N.)
Francis Enjalbert (Nutrition, E.N.V.T.)
Gilles Foucras (Pathologie des ruminants, E.N.V.T.)
Olivier Gauthier (chirurgie, E.N.V.N.)
Norbert Giraud (praticien)
Jean-Marie Gourreau (A.F.S.S.A. Alfort)
Jean-Luc Guérin (Élevages avicoles et porcins, E.N.V.T.)
Jacques Guillot (Parasitologie - mycologie, E.N.V.A.)
Hervé Hoste (Parasitologie, E.N.V.T.)
Christophe Hugnet (praticien)
Philippe Jacquet (Parasitologie, E.N.V.T.)
Jean-François Jamet (praticien)
Guy-Pierre Martineau (Élevages porcins, E.N.V.T.)
Gilles Meyer (Pathologie des ruminants, E.N.V.T.)
Yves Millemann (Pathologie des ruminants, E.N.V.A.)
Jean-Marie Nicol (praticien)
Didier Raboisson (Pathologie des ruminants, E.N.V.T.)
Frédéric Rollin (Liège)
Pascal Sanders (A.F.S.S.A. Fougères)
Pierre Sans (Économie, E.N.V.T.)
Stephan Zientara (? E.N.V.A.)

Secrétaire de rédaction

Marie Chesneau

Gestion des abonnements et comptabilité :

Marie Servent

Publicité : Maryvonne Barbaray

NÉVA

Europarc - 15, rue Le Corbusier

94035 CRÉTEIL CEDEX

Tél. 01 41 94 51 51 • Fax 01 41 94 51 52

e-mail neva@neva.fr

Directeur de la publication

Maryvonne Barbaray

Revue bimestrielle éditée par
LES NOUVELLES ÉDITIONS
VÉTÉRINAIRES ET ALIMENTAIRES - NÉVA
Prix de vente au N° : 37€, U.E. : 38€
Tarifs d'abonnement : voir p. 97

S.A.R.L. au capital de 7622€

Siège social : Europarc -

15, rue Le Corbusier

94035 CRÉTEIL CEDEX

C.P.P.A.P 0508 T 88300 I.S.S.N. 1777-7232

Impression - photogravure : Imprimerie Nouvelle Normandie
24, rue Haëmers B.P. 14 - 76191 YVETOT Cedex

Toute reproduction ou représentation, intégrale ou partielle, par quelque procédé que ce soit, de la présente publication sans autorisation est illécite et constitue une contrefaçon. L'autorisation de reproduire un article dans une autre publication doit être obtenue auprès de l'éditeur, NÉVA. L'autorisation d'effectuer des reproductions par reprographie doit être obtenue auprès du Centre français d'exploitation du droit de la copie (C.F.C.).



NOUVELLES ÉDITIONS
VÉTÉRINAIRES
ET ALIMENTAIRES

test clinique

des masses dépilées chez un veau Holstein de 2 mois

Édouard Timsit
Sébastien Assié

Clinique bovine E.N.V.N.
Atlanpôle, La Chanterrie
BP 40706
44307 Nantes Cedex 3

Un veau mâle de race Holstein âgé de 2 mois présente des signes digestifs de "ténésme, anorexie, colique". Il est traité en 1^{re} intention avec du Sorbilax® (dioctylsulfosuccinate de sodium et sorbitol) et une amélioration est observée.

• Dix jours plus tard, le veau est revu pour "dépilation des cuisses et présence de masses en dessous de l'anus".

• L'examen général révèle une hyperthermie modérée (39,8 °C) ainsi qu'une forte odeur urinaire de l'ensemble de l'arrière-main.

• À distance, huit à dix masses dépilées de 5 à 6 cm de diamètre qui s'étendent de l'anus jusqu'au prépuce sont notées (photo 1). Les faces externes et internes des cuisses ainsi que la région périnéale sont dépilées (photo 2).

• À la palpation, ces masses sont froides, fluctuantes et avec un signe du godet positif en surface. Les zones dépilées sont suintantes, froides et séparées des tissus sains par un sillon disjoncteur.

• À l'examen de l'abdomen, un bruit de flot bilatéral à la succussion de l'abdomen sans douleur associée est observé.



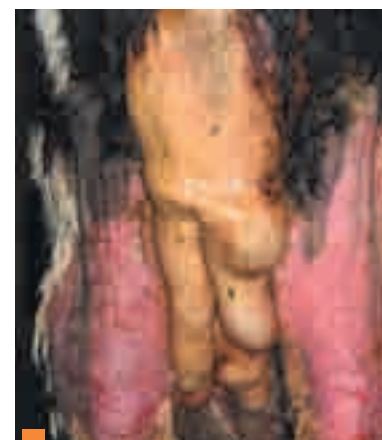

1 Une succession de masses dépilées de l'anus au prépuce (photos P. Timsit).



2 Les cuisses sont dépilées.

1 Quel est votre diagnostic ?

2 Quels examens réaliser pour confirmer et préciser ce diagnostic ?

3 Quelle conduite à tenir proposez-vous ?

Réponses à ce test page 89

comité de lecture

Laurent Alves
de Oliveira,
Thierry Baron,
Jean-Jacques Bénét,
Maud Belliard,
Dominique Bergonier,
Pierre Bézuille,
Henri-Jean Boulouis,
Cyril Boissieu,
Alain Bousquet-Melou,
Gilles Bourdoiseau,
Régis Braque,
Christophe Chartier,
Sylvie Chastant-Maillard,
René Chermette,
Eric Collin,

Fabien Corbières,
Roland Darré,
Stéphane Daval,
Jean-Claude Desfontis,
André Desmecht (Liège),
Alain Ducos,
Pascal Dubreuil (Québec)
Barbara Dufour,
Jean-Michel Fabre,
Pascal Fanuel,
Gilles Fecteau (Québec)
Cécile Ferrouillet (U.S.A.),
Christine Fourichon,
Bruno Garin-Bastuji,
François Gary,
Christian Gipoulou,

Norbert Gauthier,
Denis Grancher,
Raphaël Guatteo,
Nadia Haddad,
Christian Hanzen
(Liège),
Alain Joly,
Martine Kammerer,
Caroline Lacroux,
Dominique Legrand,
Frédéric Lemarchand,
Xavier Malher,
Hervé Morvan,
Hervé Navetat,
Philippe Le Page,
Bertrand Losson (Liège),

Renaud Maillard,
Hervé Pouliquen,
Xavier Pineau,
Jean-Dominique Puyt,
Paul-Pierre Pastoret,
Pierre-Emmanuel
Radigue,
François Roumegous,
Adrian Steiner (Suisse),
Étienne Thiry (Liège),
Olivier Salat,
Brigitte Siliart,
Henri Viel,
Lionel Zenner.