

gestes et gestion

LE NOUVEAU PRATICIEN

vétérinaire
canine - féline

NÉVA Europarc - 15, rue Le Corbusier
94035 CRÉTIL CEDEX
Tél. 01 41 94 51 51 • Fax 01 41 94 51 52
Courriel neva@neva.fr

Conseil scientifique

Gilles Bourdoiseau (VetAgro Sup)
Jean-Luc Cadoré (VetAgro Sup)
Dominique Fanuel (ONIRIS)
Marc Gogny (ONIRIS)
Roger Mellinger (praticien)

Rédacteurs en chef

Colette Arpaillange (E.N.V.N.)
Christophe Hugnet (praticien)

Comité de rédaction

Philippe Baralon (Phylum)
Xavier Berthelot (Reproduction, E.N.V.T.)
Géraldine Blanchard (Alimentation - nutrition)
Corine Boucraut-Baralon (Diagnostic, E.N.V.T.)
Séverine Boullier (Microbiologie, E.N.V.A.)
Florence Buronfosse (Toxicologie, VetAgro Sup)
Luc Chabanne (Immunologie - Hématologie, VetAgro Sup)
Jean-Claude Desfontis (Pharmacie - toxicologie, ONIRIS)
Francis Fieni (Reproduction, ONIRIS)
Alain Fontbonne (Reproduction, E.N.V.A.)
Alain Ganivet (Élevage et collectivité, praticien)
Jean-Pierre Genevois (Chirurgie, VetAgro Sup)
Isabelle Goy-Thollot (Urgences, VetAgro Sup)
Jacques Guillot (Parasitologie - mycologie, E.N.V.A.)
Olivier Jongh (Ophtalmologie, praticien)
Laurent Marescaux (Imagerie, praticien)
Christelle Maurey (Médecine interne, néphrologie, E.N.V.A.)
Didier Pin (Dermatologie, VetAgro Sup)
Jean-Louis Pouchelon (Cardiologie, E.N.V.A.)
Odile Sénécat (Médecine interne, ONIRIS)

Gestion des abonnements et comptabilité

Vanessa De Oliveira - Marie Servent

Mise en page - Infographie

Thomas Dobrzelewski

Publicité

Maryvonne Barbaray

NÉVA Europarc - 15, rue Le Corbusier

94035 CRÉTIL CEDEX

Tél. 01 41 94 51 51 • Fax 01 41 94 51 52

courriel : neva@neva.fr

Directeur de la publication

Maryvonne Barbaray

Revue bimestrielle éditée par

LES NOUVELLES ÉDITIONS

VÉTÉRINAIRES ET ALIMENTAIRES - NÉVA

Prix de vente au N° : 37 €, U.E. : 38 €

Tarifs d'abonnement : voir p. 84

S.A.R.L. au capital de 7622 €

Siège social :

Europarc - 15, rue Le Corbusier

94035 CRÉTIL CEDEX

C.P.A.P. 1012 T 80121

I.S.S.N. 1637-3065

Impression : Imprimerie Nouvelle Normandie

Av. des Lions - Ste Marie des Champs - BP 14 - 76191 Yvetot Cedex

Toute reproduction ou représentation, intégrale ou partielle, par quelque procédé que ce soit, de la présente publication sans autorisation est illicite et constitue une contrefaçon. Aux termes de l'article 40 de la loi du 11 mars 1957 "toute représentation ou reproduction intégrale ou partielle faite sans le consentement de l'auteur ou de ses ayant droit ou ayant cause est illicite". L'article 41 de la même loi n'autorise que les "copies ou reproductions strictement réservées à l'usage privé du copiste et non destinées à une utilisation collective, sous réserve que soient indiqués clairement le nom de l'auteur et la source". **Le non respect de la législation en vigueur constituerait une contrefaçon sanctionnée par les articles 425 et 429 du Code pénal.**

test clinique

des régurgitations chez un chiot de 5 semaines

**Lawrence Souchu
Fabien Arnault
Éric Viguié**

Service de chirurgie - E.N.V.L.
1, avenue Bourgelat
69280 Marcy L'Étoile

Une chienne croisée, âgée de 5 semaines et pesant 3 kg, est présentée à la consultation pour régurgitations présentes depuis son sevrage assez précoce. L'animal est maigre et accuse, en outre, un retard de croissance important, malgré un appétit marqué par rapport aux autres chiots de la portée qui ne présentent aucun trouble.

- L'auscultation thoracique et la palpation abdominale sont normales. Aucune anomalie n'est notée lors du reste de l'examen clinique, notamment à l'ouverture de la cavité buccale.
- Des clichés radiographiques du thorax sont réalisés et montrent, en particulier, un déplacement ventral de la trachée thoracique (photo 1 : têtes de flèches rouges) ainsi qu'un élargissement du médiastin crânialement au cœur (photo 2 : têtes de flèches bleues).
- Un fractionnement des repas (entre 8 et 12 par jour) est instauré en attendant d'autres examens complémentaires.
- Aucun autre traitement n'est prescrit.

1 Quelles sont vos hypothèses diagnostiques ?

2 Quel(s) examen(s) complémentaire(s) proposez-vous afin d'établir un diagnostic ?

3 Quel traitement envisagez-vous ?

Réponses à ce test page 85

comité de lecture

Jérôme Abadie,
Hélène Arnold-Tavernier,
Jean-François Bardet,
Michel Baron,
Dominique Begon,
Jean-Jacques Bénét,
Éric Bomassi,
Samuel Boucher,
Didier Boussarie,
Stéphane Bertagnoli,
Isabelle Bublôt,
Samuel Buff,
Stéphane Bureau,
Claude Carozzo,
Eddy Cauvin,
Laurent Cauzinille,
Guillaume Chanoit,
René Chermette,
Valérie Chetboul,
Bernard Clerc,

Cécile Clercx (Liège),
Laurence Colliard,
Laurent Couturier,
Jack-Yves Deschamps,
Armelle Diquelou,
Olivier Dossin,
Gilles Dupré,
Julien Debeaupuits,
Patrick Devauchelle,
Brigitte Enriquez,
Didier Fau,
Pascal Fayolle,
Pauline de Fornel,
Annabelle Garand,
Laurent Garosi,
Frédéric Gaschen (Berne),
Olivier Gauthier,
Emmanuel Gaultier,
Anne Gogny,
Isabelle Goy-Thollot,

Dominique Grandjean,
Laurent Guilbaud,
Philippe Hennet,
Juan Hernandez,
Laetitia Jaillardon,
Jean-Pierre Jégou,
Stéphane Junot,
Yves Legeay,
Kevin Le Koedec,
Bertrand Losson (Liège),
Pierre Maisonneuve,
Lucile Martin-Dumon,
Philippe Masse,
Martine Mialot,
Pierre Moissonnier,
Patrick Pageat,
Pierre Paillassou,
Mélanie Pastor,
Jean-Marc Person,
Claude Petit,

Xavier Pineau,
Luc Poisson,
Hervé Pouliquen,
Pascal Prélaud,
Nathalie Priymenko,
Alain Régnier,
Brice Reynolds,
Dan Rosenberg,
Patricia Ronsin,
Yves Salmon,
Brigitte Siliart,
Oudji Souilem (Tunisie),
Isabelle Testault,
Jean-Laurent Thibaud,
Étienne Thiry,
Cathy Trumel,
Bernard Toma,
Isabelle Valin,
Michaël Verset,
Éric Viguié.



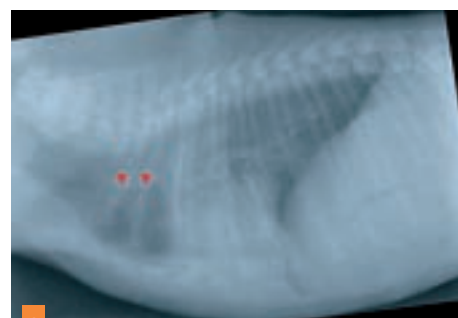

1 Radiographie thoracique (Profil)
(photos Service Imagerie ENVL).



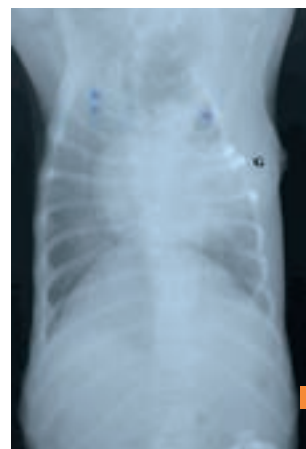

2 Radiographie thoracique (Face).