

gestes et gestion LE NOUVEAU PRATICIEN vétérinaire canine - féline

NÉVA Europarc - 15, rue Le Corbusier
94035 CRÉTEIL CEDEX
Tél. 01 41 94 51 51 ■ Fax 01 41 94 51 52
E-mail neva@neva.fr

Conseil scientifique

Gilles Bourdoiseau (E.N.V.L.)
Jean-Luc Cadoré (E.N.V.L.)
Dominique Fanuel (E.N.V.N.)
Marc Gogry (E.N.V.N.)
Roger Mellinger (praticien)

Rédacteurs en chef

Colette Arpaillange (E.N.V.N.)
Christophe Hugnet (praticien)

Rédacteur en chef management

Philippe Baralon (Phylum)

Comité de rédaction

Xavier Berthelot (Reproduction, E.N.V.T.)
Géraldine Blanchard (Alimentation, E.N.V.A.)
Corine Boucraut-Baralon (Diagnostic, E.N.V.T.)
Séverine Boullier (Microbiologie, E.N.V.T.)
Florence Buronfosse (Toxicologie, E.N.V.L.)
Luc Chabanne (Immunologie - Hématologie, E.N.V.L.)
Jean-Claude Desfontis (Pharmacie - toxicologie, E.N.V.N.)
Francis Fieni (Reproduction, E.N.V.N.)
Alain Fontbonne (Reproduction, E.N.V.A.)
Alain Ganivet (Élevage et collectivité, praticien)
Jacques Guillot (Parasitologie - mycologie, E.N.V.A.)
Olivier Jongh (Ophtalmologie, praticien)
Laurent Marescaux (Imagerie, praticien)
Christelle Maurey (Médecine interne, néphrologie, E.N.V.A.)
Didier Pin (Dermatologie, E.N.V.L.)
Jean-Louis Pouchelon (Cardiologie, E.N.V.A.)
Odile Sénécat (Médecine interne, E.N.V.N.)
Etienne Thiry (Virologie, Liège)
Patrick Verwaerde (Anesthésie, E.N.V.T.)

Secrétaire de rédaction

Marie Chesneau

Chargée de mission rédaction

Isabelle Cruau-Louis

Gestion des abonnements et comptabilité

Marie Servent

Publicité

Maryvonne Barbaray

NÉVA

Europarc - 15, rue Le Corbusier

94035 CRÉTEIL CEDEX

Tél. 01 41 94 51 51 ■ Fax 01 41 94 51 52

courriel : neva@neva.fr

Directeur de la publication

Maryvonne Barbaray

Revue bimestrielle éditée par

LES NOUVELLES ÉDITIONS

VÉTÉRINAIRES ET ALIMENTAIRES - NÉVA

Prix de vente au N° : 28 €, U.E. : 30 €

Tarifs d'abonnement : voir p. 86

S.A.R.L. au capital de 7622€

Siège social :

Europarc - 15, rue Le Corbusier

94035 CRÉTEIL CEDEX

C.P.P.A.P. 1007 T 80121

I.S.S.N. 1637-3065

Impression : Imprimerie Nouvelle Normandie

24, rue Haëmers B.P. 14 - 76191 YVETOT Cedex



Reproduction interdite

Toute reproduction ou représentation, intégrale ou partielle, par quelque procédé que ce soit, de la présente publication sans autorisation est illicite et constitue une contrefaçon.

L'autorisation de reproduire un article dans une autre publication doit être obtenue auprès de l'éditeur, NÉVA. L'autorisation d'effectuer des reproductions par reprographie doit être obtenue auprès du Centre français d'exploitation du droit de la copie (C.F.C.).

test clinique

multiples lésions ulcératives et croûteuses chez un Épagneul breton

Stéphanie Margaillan¹
Didier Pin², Gilles Bourdoiseau³

¹ Clinique vétérinaire Dromel

425, boulevard Romain Rolland 13009 Marseille

² Unité de Dermatologie ³ Unité de Parasitologie

E.N.V.L., 1, avenue Bourgelat 69280 Marcy l'Étoile

Une chienne Épagneul breton est présentée à la consultation de dermatologie de l'E.N.V.L. pour une dermatose ulcératrice et croûteuse de la face, de la truffe, des membres et des coussinets.

Recueillie un mois auparavant dans l'Aveyron, elle vit en région lyonnaise, avec un chien et un chat, qui ne présentent aucune lésion, et est nourrie avec une alimentation ménagère. Lors de son acquisition, elle a reçu un traitement antibiotique prescrit par un vétérinaire, à base d'amoxicilline et d'acide clavulanique, pendant une semaine. Celui-ci a entraîné une légère amélioration.

● À l'examen clinique, la chienne est abattue, maigre et présente une amyotrophie des muscles temporaux.

● L'examen des appareils cardiovasculaire et respiratoire ne révèle aucune anomalie.

Les nœuds lymphatiques superficiels sont hypertrophiés et indurés. L'abdomen est tendu et les veines sous-cutanées abdominales sont turgescentes.

● L'examen de la peau et des phanères révèle un squamosis psoriasiforme et un érythème généralisés, des érosions, des ulcères et des croûtes, associés à des dépilations de la face et des extrémités des membres (photo 1), un épaississement, une fissuration et une ulcération centrale des coussinets, une onychogryphose (photo 2), ainsi que des ulcères térébrants et une dépigmentation de la truffe



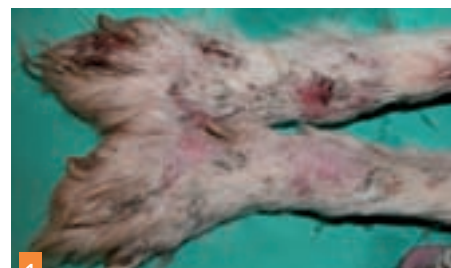

1 Érosions, ulcérations, croûtes et dépilations sur les extrémités des membres (photos D. Pin).



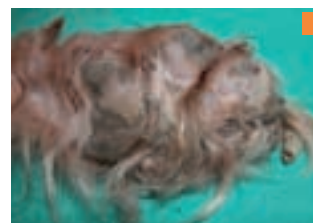

2 Onychogryphose : épaississement, fissuration et ulcération des coussinets.

(photo 3) et de l'extrémité des pavillons auriculaires (photo 4).

● Une enophtalmie, un larmolement purulent et une uvéite bilatérale sont observés lors de l'examen oculaire (photo 5). □

1 Quelles sont vos hypothèses diagnostiques ?

2 Quel(s) examen(s) complémentaires mettez-vous en œuvre ?

3 Quel traitement prescrivez-vous ?

Réponses à ce test page 84

comité de lecture

Hélène Arnold-Tavernier,
Jean-François Bardet,
Michel Baron,
Dominique Begon,
Jean-Jacques Bénét,
Éric Bomassi,
Samuel Boucher,
Didier Boussarie,
Stéphane Bertagnoli,
Isabelle Bublot,
Samuel Buff,
Stéphane Bureau,
Claude Carozzo,
Eddy Cauvin,
Laurent Cauzinille,
Sylvie Chastant-Maillard,
Guillaume Chanoit,
René Chermette,
Valérie Chetboul,

Bernard Clerc,
Cécile Clercx (Liège),
Laurence Colliard,
Laurent Couturier,
Jack-Yves Deschamps,
Armelle Diquelou,
Olivier Dossin,
Gilles Dupré,
Patrick Devauchelle,
Brigitte Enriquez,
Didier Fau,
Pascal Fayolle,
Pauline de Fornel,
Laurent Garosi,
Frédéric Gaschen (Berne),
Olivier Gauthier,
Emmanuel Gaultier,
Jean-Pierre Genevois,
Isabelle Goy-Thollot,

Dominique Grandjean,
Jean-François Guelfi,
Laurent Guilbaud,
Philippe Hennet,
Jean-Pierre Jégou,
Stéphane Junot,
Yves Legeay,
Bertrand Losson (Liège),
Leila Loukil,
Sandrine Macchi,
Pierre Maisonneuve,
Lucile Martin-Dumon,
Philippe Masse,
Martine Mialot,
Pierre Moissonnier,
Patrick Pageat,
Pierre Paillassou,
Jean-Marc Person,
Claude Petit,

Xavier Pineau,
Luc Poisson,
Hervé Pouliquen,
Pascal Prélaud,
Nathalie Priymenko,
Alain Régnier,
Brice Reynolds,
Dan Rosenberg,
Yannick Ruel,
Patricia Ronsin,
Yves Salmon,
Brigitte Siliart,
Ouadji Souilem (Tunisie),
Isabelle Testault,
Jean-Laurent Thibaud,
Étienne Thiry,
Cathy Trumel,
Bernard Toma,
Isabelle Valin.