

Conseil scientifique

Gilles Bourdoiseau Jean-Luc Cadoré (VetAgro Sup)
Dominique Fanuel (Oniris) Pascal Fayolle (École d'Alfort)
Marc Gogny (École d'Alfort) Roger Mellinger (praticien)

Rédacteurs en chef scientifiques

Colette Arpaillange (praticien)
Anne Gogny (Reproduction, Oniris)
Christophe Hugnet (praticien)

Chargée de mission rédaction

Charlène Catalifaud

Comité de rédaction

Philippe Baralon
Xavier Berthelot (Reproduction, E.N.V.T.)
Géraldine Blanchard (Alimentation - nutrition)
Corine Boucraut-Baralon (Diagnostic)
Séverine Boullier (Microbiologie, E.N.V.T.)
Florence Buronfosse (Toxicologie, VetAgro Sup)
Luc Chabanne (Immunologie - Hématologie, VetAgro Sup)
Jean-Claude Desfontis (Pharmacie - toxicologie, Oniris)
Armelle Diquelou (Médecine, E.N.V.T.)
Francis Fieni (Reproduction, Oniris)
Alain Fontbonne (Reproduction, E.N.V.A.)
Marion Fusellier (Imagerie, Oniris)
Didier Fau (Chirurgie, VetAgro Sup)
Alain Ganivet (Élevage et collectivité, praticien)
Isabelle Goy-Thollot (Urgences, VetAgro Sup)
Jacques Guillot (Parasitologie - mycologie, E.N.V.A.)
Olivier Jongh (Ophtalmologie, praticien)
Laurent Marescaux (Imagerie, praticien)
Christelle Maurey (Médecine interne, néphrologie, E.N.V.A.)
Didier Pin (Dermatologie, VetAgro Sup)
Valérie Chetboul (Cardiologie, E.N.V.A.)
Odile Sénécat (Médecine interne, Oniris)
Éric Viguier (Chirurgie, VetAgro Sup)

Gestion des abonnements et comptabilité

Marie Glusot

Publicité

Maryvonne Barbaray
NÉVA Europarc - 15, rue Le Corbusier
94035 CRÉTIL CEDEX
Tél. 01 41 94 51 51 • Fax 01 41 94 51 52
courriel : neva@neva.fr

Directeur de la publication

Maryvonne Barbaray
Revue trimestrielle éditée par
LES NOUVELLES ÉDITIONS
VÉTÉRINAIRES ET ALIMENTAIRES - NÉVA
Revue membre du SPEPS
(syndicat de la presse
et de l'édition des professions de santé)
Prix du numéro : Praticiens : 58 € T.T.C. CEE : 59 €
Institutions : 77 € T.T.C.

SARL au capital de 7622 €

Associés : M. Barbaray-Savey, H., M., A. Savey
Siège social : Europarc - 15, Rue Le Corbusier
94035 CRÉTIL CEDEX
C.P.A.P 1017 T 80121 - I.S.S.N. 1637-3065
Impression : IMB - Imprimerie moderne de Bayeux
Z.I. - 7, rue de la Résistance 14400 Bayeux



Les contenus du NOUVEAU PRATICIEN VÉTÉRAIRE canine-féline sont protégés par la législation sur le droit d'auteur. Toute reproduction ou représentation, intégrale ou partielle, par quelque procédé que ce soit, sans autorisation est illicite et constitue une contrefaçon (loi du 11 mars 1957). Les "copies ou reproductions sont strictement réservées à l'usage privé du copiste et non destinées à une utilisation collective [...]". Le non respect de la législation constitue une contrefaçon sanctionnée par les articles 425 et 429 du Code pénal.

test clinique

une boiterie de l'antérieur droit chez un chien

disponible
sur www.neva.fr

Un Berger Allemand de 9 mois, non castré, est présenté en consultation pour une boiterie de l'antérieur droit.

Celle-ci évolue depuis une semaine environ et s'aggrave.

● L'examen général révèle un animal en très bon état. Les constantes vitales sont dans les normes usuelles.

● À l'examen orthopédique à distance confirme la boiterie de l'antérieur droit.

À l'examen rapproché, aucune anomalie des tissus mous ni des reliefs osseux n'est décelée.

● Une douleur sévère est déclenchée à la palpation-pressure de la région du coronoïde médial de l'antérieur droit.

Pour les autres membres, l'examen orthopédique est normal.

● Un examen radiographique du coude est réalisé sous anesthésie générale (photos 1, 2).

1 Quelles sont les hypothèses diagnostiques à évoquer sur un animal de grand format, en croissance, avec boiterie d'un antérieur d'apparition aiguë et douleur localisée en face médiale du coude ?

2 Quelles sont les anomalies radiographiques notées ?

3 Quel(s) autre(s) examen(s) d'imagerie réaliser afin de confirmer l'anomalie constatée ?



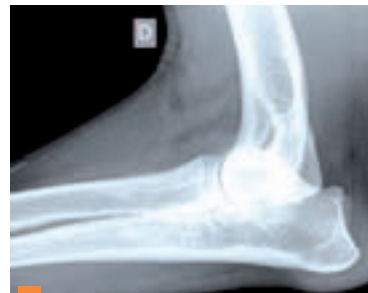

1 Vue de profil du coude droit (photos N. Jardel).



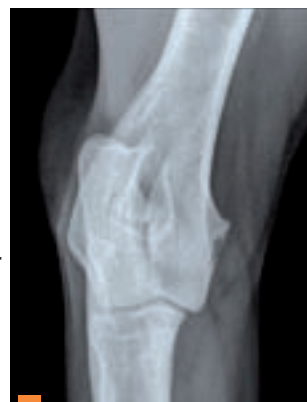

2 Vue crânio-caudale avec rotation interne de 15°.

4 Quel traitement mettre en place ? Quel est le pronostic de cette affection ?

Réponses à ce test page 76

comité de lecture

Jérôme Abadie
Hélène Arnold-Tavernier
Jean-François Bardet
Michel Baron
Dominique Begon
Jean-Jacques Bénét
Stéphane Bertagnoli
Emmanuel Bensignor
Éric Bomassi
Samuel Boucher
Didier Boussarie
Isabelle Bublot
Samuel Buff
Stéphane Bureau
Claude Carozzo
Eddy Cauvin
Laurent Cauzinille
Guillaume Chanoit
René Chermette

Cécile Clercx (Liège)
Laurence Colliard
Laurent Couturier
Julien Debeaupuits
Jack-Yves Deschamps
Patrick Devauchelle
Olivier Dossin
Pauline de Fornel
Annabelle Garand
Laurent Garosi
Frédéric Gaschen
Jean-Pierre Genevois
Emmanuel Gautier
Dominique Grandjean
Laurent Guilbaud
Philippe Hennet
Juan Hernandez
Catherine Ibisch
Laetitia Jaillardon

Jean-Pierre Jégou
Renaud Jossier
Stéphane Junot
Kevin Le Boedec
Dimitri Leperlier
Bertrand Losson
Pierre Maisonneuve
Lucile Martin-Dumon
Philippe Masse
Martine Mialot
Pierre Moissonnier
Pierre Paillassou
Bernard-Marie Paragon
Mélanie Pastor
Jean-Marc Person
Claude Petit
Xavier Pineau
Luc Poisson
Jean-Louis Pouchelon

Hervé Pouliquen
Pascal Prélaud
Nathalie Priymenko
Alain Régnier
Brice Reynolds
Dan Rosenberg
Patricia Ronsin
Émilie Rosset
Yves Salmon
Brigitte Siliart
Oudji Souilem (Tunisie)
Isabelle Testault
Jean-Laurent Thibaud
Isabelle Valin
Michaël Verset
Émilie Vidémont-Drevon

