

Conseil scientifique

Gilles Bourdoiseau Jean-Luc Cadoré (VetAgro Sup)
Dominique Fanuel (Oniris) Pascal Fayolle (École d'Alfort)
Marc Gogny (École d'Alfort) Roger Mellinger (praticien)

Rédacteurs en chef scientifiques

Colette Arpaillange (praticien)
Anne Gogny (Reproduction, Oniris)
Christophe Hugnet (praticien)

Chargée de mission rédaction

Lolita Savaroc

Comité de rédaction

Philippe Baralon
Xavier Berthelot (Reproduction, E.N.V.T.)
Géraldine Blanchard (Alimentation - nutrition)
Corine Boucraut-Baralon (Diagnostic)
Séverine Boullier (Microbiologie, E.N.V.T.)
Eddy Cauvin (Imagerie, praticien)
Valérie Chetboul (Cardiologie, E.N.V.A.)
Luc Chabanne (Immunologie - Hématologie, VetAgro Sup)
Jean-Claude Desfontis (Pharmacie - toxicologie, Oniris)
Armelle Diquelou (Médecine, E.N.V.T.)
Francis Fieni (Reproduction, Oniris)
Alain Fontbonne (Reproduction, E.N.V.A.)
Marion Fusellier (Imagerie, Oniris)
Didier Fau (Chirurgie, VetAgro Sup)
Isabelle Goy-Thollot (Urgences, VetAgro Sup)
Jacques Guillot (Parasitologie - mycologie, E.N.V.A.)
Olivier Jongh (Ophtalmologie, praticien)
Christelle Maurey (Médecine interne, néphrologie, E.N.V.A.)
Didier Pin (Dermatologie, VetAgro Sup)
Xavier Pineau (Toxicologie, VetAgro Sup)
Benoît Rannou (Biologie fonctionnelle, VetAgro Sup)
Odile Sénécat (Médecine interne, Oniris)
Éric Viguier (Chirurgie, VetAgro Sup)

Gestion des abonnements et comptabilité

Marie Glusot

Publicité

Maryvonne Barbaray
NÉVA Europarc - 15, rue Le Corbusier
94035 CRÉTEIL CEDEX
Tél. 01 41 94 51 51 • Fax 01 41 94 51 52
courriel : neva@neva.fr

Directeur de la publication

Maryvonne Barbaray

Revue trimestrielle éditée par
LES NOUVELLES ÉDITIONS
VÉTÉRINAIRES ET ALIMENTAIRES - NÉVA
Revue membre du SPEPS
(syndicat de la presse
et de l'édition des professions de santé)
Prix du numéro : Praticiens : 58 € T.T.C.
CEE : 60 €
Institutions : 120 € T.T.C.

SARL au capital de 7622 €
Associés : M. Barbaray-Savey, H., M., A. Savey
Siège social : Europarc - 15, Rue Le Corbusier
94035 CRÉTEIL CEDEX
C.P.A.P. 1017 T 80121 - I.S.S.N. 1637-3065
Impression : IMB - Imprimerie moderne de Bayeux
Z.I. - 7, rue de la Résistance 14400 Bayeux

Reproduction interdite

Toute reproduction ou représentation, intégrale ou partielle, par quelque procédé que ce soit, de la présente publication sans autorisation est illicite et constitue une contrefaçon. L'autorisation de reproduire un article dans une autre publication doit être obtenue auprès de l'éditeur, NÉVA. L'autorisation d'effectuer des reproductions par reprographie doit être obtenue auprès du Centre français d'exploitation du droit de la copie (C.F.C.).

test clinique

dermatose prurigineuse chronique chez une chienne Teckel de 2 ans

Tristan Merlin, Oscar Fantini, Didier Pin

VetAgro Sup
1 avenue Bourgelat,
69280 Marcy L'Etoile

Une chienne Teckel à poils durs, stérilisée, de 2 ans est présentée pour des démangeaisons. Celles-ci évoluent et s'aggravent depuis 8 mois. La dermatose a commencé par un prurit du menton.

L'animal est correctement vacciné et régulièrement vermifugé. Un traitement contre les ectoparasites est administré tous les mois.

- Plusieurs traitements antibiotiques (amoxicilline-acide clavulanique, céfalexine ou céfotaxime) d'une durée de 14 à 21 j, associés chaque fois à une administration *per os* de prednisolone (Dermipred®) ou à des injections de triamcinolone (Canitedarol®), se succèdent pendant 7 mois sans apporter d'amélioration.

- Des bains d'amitraz (Ectodex®) ont été réalisés : deux séries de six bains, avec un intervalle de 5 j entre chaque bain.

- Aucune amélioration n'a été constatée, si ce n'est une diminution temporaire du prurit après les injections de corticoïdes. La dermatose s'est étendue et s'est généralisée.

- Depuis 1 mois, l'animal est, de plus, abattu. Une anorexie et une perte de poids sont notées.

- Lors de notre prise en charge, l'examen clinique révèle un mauvais état général, un abattement marqué, une hyperthermie à 40,5°C, une forte odeur corporelle, une discrète déshydratation et une polyadénomégalie.

L'examen dermatologique montre :

- des ulcérations suppurées, couvertes de



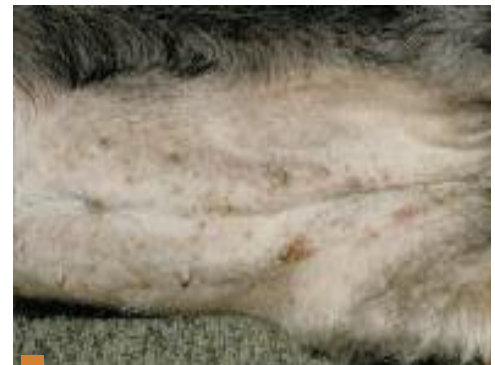

1 L'abdomen de la chienne : noter l'érythème, les papules et les pustules folliculaires et des comédons (photo D. Pin, service de dermatologie, VetAgro Sup).

croûtes, à bords crénelés hyperpigmentés, sur la face ventrale du cou, des membres et des pieds (photo 1) ;

- de très nombreuses papules et pustules folliculaires (photo 2) ;

- de nombreuses bulles au contenu couleur lie-de-vin disséminées sur l'ensemble du corps ;

1 Quelles sont vos hypothèses diagnostiques ?

2 Quels examens complémentaires envisagez-vous ?

3 Quelle démarche thérapeutique mettre en œuvre ?

Réponses à ce test page 72

comité de lecture

Jérôme Abadie
Hélène Arnold-Tavernier
Jean-François Bardet
Michel Baron
Dominique Begon
Jean-Jacques Bénet
Stéphane Bertagnoli
Emmanuel Bensignor
Éric Bomassi
Samuel Boucher
Didier Boussarie
Isabelle Bublot
Samuel Buff
Claude Carozzo
Eddy Cauvin
Laurent Cauzinille
René Chermette
Cécile Clercx (Liège)

Laurence Colliard
Arnaud Colson
Laurent Couturier
Julien Debeaupuits
Jack-Yves Deschamps
Patrick Devauchelle
Olivier Dossin
Pauline de Fornel
Alain Ganivet
Annabelle Garand
Laurent Garosi
Frédéric Gaschen
Jean-Pierre Genevois
Emmanuel Gaultier
Dominique Grandjean
Laurent Guilbaud
Juan Hernandez
Catherine Ibisch

Laetitia Jaillardon
Nicolas Jardel
Jean-Pierre Jégou
Renaud Jossier
Stéphane Junot
Dimitri Leperlier
Bertrand Losson
Pierre Maisonneuve
Yassine Mallem
Laurent Marescaux
Lucile Martin-Dumon
Philippe Masse
Pierre Moissonnier
Pierre Paillassou
Bernard-Marie Paragon
Mélanie Pastor
Jean-Marc Person
Luc Poisson

Jean-Louis Pouchelon
Hervé Pouliquen
Pascal Prélard
Nathalie Priymenko
Alain Régnier
Brice Reynolds
Florence Roque
Dan Rosenberg
Patricia Ronsin
Émilie Rosset
Yves Salmon
Brigitte Siliart
Quadjil Souilem (Tunisie)
Isabelle Testault
Jean-Laurent Thibaud
Isabelle Valin
Michaël Verset
Émilie Vidémont-Drevon