

#### Conseil scientifique

Gilles Bourdoiseau (E.N.V.L.)  
Jean-Luc Cadore (E.N.V.L.)  
Dominique Fanuel (E.N.V.N.)  
Marc Gogry (E.N.V.N.)  
Roger Mellinger (praticien)

#### Rédacteurs en chef

Colette Arpaillange (E.N.V.N.)  
Christophe Hugnet (praticien)

#### Rédacteur en chef management

Philippe Baralon (Phylum)

#### Comité de rédaction

Xavier Berthelot (Reproduction, E.N.V.T.)  
Géraldine Blanchard (Alimentation - nutrition, E.N.V.A.)  
Corine Boucraut-Baralon (Diagnostic, E.N.V.T.)  
Séverine Boullier (Microbiologie, E.N.V.T.)  
Florence Buronfosse (Toxicologie, E.N.V.L.)  
Luc Chabanne (Immunologie - Hématologie, E.N.V.A.)  
René Chermette (Parasitologie - mycologie, E.N.V.A.)  
Bernard Clerc (Ophtalmologie, E.N.V.A.)  
Jean-Claude Desfontis (Pharmacie - toxicologie, E.N.V.N.)  
Olivier Dossin (Médecine interne, néphrologie, E.N.V.T.)  
Alain Fontbonne (Reproduction, E.N.V.A.)  
Alain Ganivet (Élevage et collectivité, praticien)  
Jacques Guillot (Parasitologie - mycologie, E.N.V.A.)  
Olivier Jongh (Ophtalmologie, praticien)  
Laurent Marescaux (Imagerie, praticien)  
Claude Petit (Pharmacie - toxicologie, E.N.V.T.)  
Didier Pin (Dermatologie, E.N.V.L.)  
Jean-Louis Pouchelon (Cardiologie, E.N.V.A.)  
Patricia Ronsin (Reproduction, E.N.V.T.)  
Patrick Verwaerde (Anesthésie, E.N.V.T.)

#### Chargée de mission rédaction

Valérie Colombani

#### Secrétaire de rédaction

David Jourdan

#### Abonnements

Manyse Mercan

#### Infographie, mise en page

Maxime Roguier

#### Gestion des abonnements et comptabilité

Marie Servent

#### Publicité

Maryvonne Barbaray

NÉVA Europarc - 15, rue Le Corbusier  
94035 CRÉTEIL CEDEX  
Tél. 01 41 94 51 51 ■ Fax 01 41 94 51 52  
e-mail neva@neva.fr

#### Directeur de la publication

Maryvonne Barbaray

Revue bimestrielle éditée par  
LES NOUVELLES ÉDITIONS  
VÉTÉRINAIRES ET ALIMENTAIRES - NÉVA

Prix de vente au N° : 24€, U.E. : 26€

Tarifs d'abonnement : voir p. 94

S.A.R.L. au capital de 7622€

Siège social :

Europarc - 15, rue Le Corbusier

94035 CRÉTEIL CEDEX

C.P.P.A.P 1007 T801 21

I.S.S.N. 1637-3065

Impression - photogravure : Imprimerie Nouvelle Normandie

24, rue Haëmers B.P. 14 - 76191 YVETOT Cedex



#### Reproduction interdite

Toute reproduction ou représentation, intégrale ou partielle, par quelque procédé que ce soit, de la présente publication sans autorisation est illicite et constitue une contrefaçon. L'autorisation de reproduire un article dans une autre publication doit être obtenue auprès de l'éditeur, NÉVA. L'autorisation d'effectuer des reproductions par reprographie doit être obtenue auprès du Centre français d'exploitation du droit de la copie (C.F.C.).

# test clinique

## un cas d'otite suppurée chez un jeune chat

Elise Rattiez\*

Didier Pin\*\*

\* Unité de médecine interne des animaux de compagnie

\*\* Unité de dermatologie

E.N.V.L.

1, avenue Bourgelat

69280 Marcy l'Étoile

Un chat Européen femelle de 6 mois, stérilisé, est présenté à la consultation de dermatologie pour une otite chronique évoluant depuis son acquisition quelques semaines auparavant.

Elle vit en maison sans congénère.

● Elle n'a reçu ni traitement insecticide ni vermifuge. Elle est nourrie avec des croquettes.  
● Le prurit auriculaire, intense, plus marqué à gauche, a motivé une consultation chez le vétérinaire traitant qui a réalisé un examen otoscopique permettant l'observation d'une masse dans le conduit auditif externe gauche. Un traitement à base de Sélamectine (Stronghold®) a été mis en place.

● Ce traitement n'ayant pas entraîné d'amélioration, la chatte est présentée à l'École vétérinaire de Lyon.

● L'examen clinique général et l'examen dermatologique ne révèlent aucune anomalie.

● L'examen otologique montre :

- à gauche : un écoulement purulent s'échappant du conduit auditif externe (photo 1). Une odeur nauséabonde est présente ; au cours de la consultation, un prurit marqué est noté ;  
- à droite : un érythème modéré de la face interne du pavillon auriculaire.

● Cette chatte présente donc :

- à gauche, une otite suppurée prurigineuse ;  
- à droite, une otite érythémato-cérumineuse modérée.



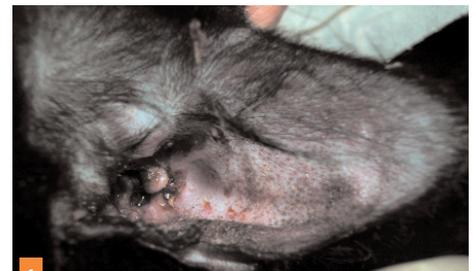

1 Écoulement purulent visible sur la face interne du pavillon auriculaire gauche (photo D. Pin).

1 Quelles sont vos principales hypothèses diagnostiques ?

2 Quelle est votre démarche diagnostique ?

3 Quels examens complémentaires proposez-vous ?

4 Quel est votre diagnostic ?

5 Quel traitement proposez-vous ?

Réponses à ce test page 93

## comité de lecture

Hélène Arnold-Tavernier,  
Jean-François Bardet,  
Michel Baron,  
Dominique Begon,  
Jean-Jacques Bénet,  
Juliette Besso,  
Éric Bomassi,  
Samuel Boucher,  
Didier Boussarie,  
Stéphane Bertagnoli,  
Stéphane Bureau,  
Jean-Jacques Bynen,  
Claude Carozzo,  
Laurent Cauzinille,  
Sylvie Chastant-Maillard,  
Claude Chauve,  
Guillaume Chanoit,  
Valérie Chetboul,  
Cécile Clercx (Liège),  
Jean-Pierre Cotard,

Jack-Yves Deschamps,  
Pierre Desnoyers,  
Marianne Diez (Liège),  
Armelle Diquelou,  
Gilles Dupré,  
Patrick Devauchelle,  
Brigitte Enriquez,  
Pascal Fayolle,  
Pauline de Fornel,  
Laurent Garosi  
(Royaume-Uni),  
Frédéric Gaschen  
(Berne),  
Olivier Gauthier,  
Emmanuel Gaultier,  
Jean-Pierre Genevois,  
Isabelle Goy-Thollot,  
Dominique Grandjean,  
Jean-François Guelfi,  
Laurent Guilbaud,

Nicole Hagen,  
Philippe Hennet,  
Marc Henroteaux,  
Jean-Pierre Jégou,  
Stéphane Junot  
Yves Legeay,  
Bertrand Losson (Liège),  
Leila Loukil,  
Sandrine Macchi,  
Pierre Maisonneuve,  
Lucile Martin-Dumon,  
Philippe Masse,  
Christelle Maurey,  
Martine Mialot,  
Pierre Moissonnier,  
Patrick Pageat,  
Pierre Paillassou,  
Jean-Marc Person,  
Xavier Pineau,  
Luc Poisson,

Hervé Pouliquen,  
Pascal Prélaud,  
Nathalie Priymenko,  
Alain Régnier,  
Brice Reynolds,  
Dan Rosenberg,  
Yannick Ruel,  
Patricia Ronsin,  
Yves Salmon,  
Odile Sénécat,  
Brigitte Siliart,  
Oudji Souilem  
(Tunisie),  
Isabelle Testault,  
Jean-Laurent Thibaud,  
Étienne Thiry,  
Cathy Trumel,  
Bernard Toma,  
Isabelle Valin,  
Lionel Zenner.