

NÉVA Europarc - 15, rue Le Corbusier
94035 CRÉTEIL CEDEX
Tél. 01 41 94 51 51 ■ Fax 01 41 94 51 52
E-mail neva@neva.fr

Conseil scientifique

Gilles Bourdoiseau (E.N.V.L.)
Jean-Luc Cadore (E.N.V.L.)
Dominique Fanuel (E.N.V.N.)
Marc Gogny (E.N.V.N.)
Roger Mellinger (praticien)

Rédacteurs en chef

Colette Arpaillange (E.N.V.N.)
Christophe Hugnet (praticien)

Rédacteur en chef management

Philippe Baralon (Phylum)

Comité de rédaction

Xavier Berthelot (Reproduction, E.N.V.T.)
Géraldine Blanchard (Alimentation - nutrition, E.N.V.A.)
Corine Boucraut-Baralon (Diagnostic, E.N.V.T.)
Séverine Boullier (Microbiologie, E.N.V.T.)
Florence Buronfosse (Toxicologie, E.N.V.L.)
Luc Chabanne (Immunologie - Hématologie, E.N.V.L.)
René Chermette (Parasitologie - mycologie, E.N.V.A.)
Bernard Clerc (Ophtalmologie, E.N.V.A.)
Jean-Claude Desfontis (Pharmacie - toxicologie, E.N.V.N.)
Olivier Dossin (Médecine interne, néphrologie, E.N.V.T.)
Alain Fontbonne (Reproduction, E.N.V.A.)
Alain Ganiwet (Élevage et collectivité, praticien)
Jacques Guillot (Parasitologie - mycologie, E.N.V.A.)
Olivier Jongh (Ophtalmologie, praticien)
Laurent Marescaux (Imagerie, praticien)
Claude Petit (Pharmacie - toxicologie, E.N.V.T.)
Didier Pin (Dermatologie, E.N.V.N.)
Jean-Louis Pouchelon (Cardiologie, E.N.V.A.)
Patricia Ronsin (Reproduction, E.N.V.T.)
Etienne Thiry (Virologie, Liège)
Patrick Verwaerde (Anesthésie, E.N.V.T.)

Chargée de mission rédaction

Valérie Colombani

Secrétaire de rédaction

David Jourdan

Abonnements

Maryse Mercan

Gestion des abonnements et comptabilité

Marie Servent

Publicité

Maryvonne Barbaray

NÉVA Europarc - 15, rue Le Corbusier
94035 CRÉTEIL CEDEX
Tél. 01 41 94 51 51 ■ Fax 01 41 94 51 52
e-mail neva@neva.fr

Directeur de la publication

Maryvonne Barbaray

Revue bimestrielle éditée par
LES NOUVELLES ÉDITIONS
VÉTÉRINAIRES ET ALIMENTAIRES - NÉVA
Prix de vente au N° : 24€, U.E. : 26€
Tarifs d'abonnement : voir p. 90

S.A.R.L. au capital de 7622€
Siège social :
Europarc - 15, rue Le Corbusier
94035 CRÉTEIL CEDEX
C.P.P.A.P 1007 T801 21
I.S.S.N. 1637-3065

Impression - photogravure : Imprimerie Nouvelle Normandie
24, rue Haëmers B.P. 14 - 76191 YVETOT Cedex

Reproduction interdite

Toute reproduction ou représentation, intégrale ou partielle, par quelque procédé que ce soit, de la présente publication sans autorisation est illicite et constitue une contrefaçon. L'autorisation de reproduire un article dans une autre publication doit être obtenue auprès de l'éditeur, NÉVA. L'autorisation d'effectuer des reproductions par reprographie doit être obtenue auprès du Centre français d'exploitation du droit de la copie (C.F.C.).



test clinique

souffle cardiaque chez un golden retriever

Un chien Golden Retriever mâle de un an, non stérilisé, est présenté à la consultation de cardiologie à l'Ecole Vétérinaire de Lyon, référé par son vétérinaire traitant pour un souffle découvert fortuitement lors d'une consultation vaccinale.

● À l'examen clinique, le chien est en bon état général.

● L'examen de l'appareil respiratoire met en évidence une tachypnée et une augmentation modérée des bruits inspiratoires à l'auscultation.

● L'examen de l'appareil cardiocirculatoire indique des muqueuses roses et un temps de remplissage capillaire normal.

- Le pouls fémoral est très faible et la palpation du choc précordial ne met pas en évidence de thrill.

- L'auscultation cardiaque révèle un souffle systolique basal gauche crescendo-decrescendo de grade 4 à 6, se projetant à l'entrée de la poitrine, également audible en région basale droite, mais de moindre intensité.

- Un souffle systolique apexien gauche de grade 2 à 6 est également noté.

- La fréquence cardiaque est de 100 battements par minutes, le rythme est régulier.

● Une radiographie du thorax est réalisée (photo 1).

Stéphanie Margaillan*
Isabelle Bublott**

*Clinique Vétérinaire Dromel
425 Bd Romain Rolland
13009 Marseille

** Unité de Médecine
E.N.V.L.
1 avenue Bourgelat
69280 Marcy l'Etoile



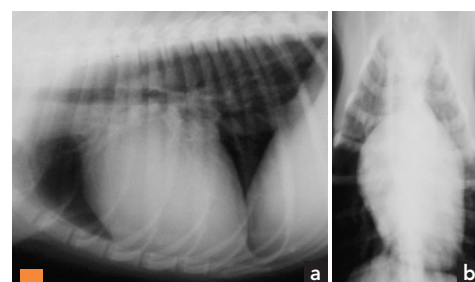

1 Radiographie du thorax (profil : a, face : b)

- Cardiomégalie globale sans signe d'insuffisance cardiaque congestive.
- Les structures respiratoires sont dans la limite de la normale (photo service d'imagerie médicale, E.N.V.L.).

1 Quelles sont vos hypothèses diagnostiques ?

2 Quel(s) examen(s) complémentaire(s) mettez-vous en œuvre ?

3 Quel traitement prescrivez-vous ?

Réponses à ce test page 89

comité de lecture

Hélène Arnold-Tavernier,
Jean-François Bardet,
Michel Baron,
Dominique Begon,
Jean-Jacques Bénet,
Juliette Besso,
Éric Bomassi,
Samuel Boucher,
Vincent Boureau,
Didier Boussarie,
Stéphane Bertagnoli,
Stéphane Bureau,
Jean-Jacques Bynen,
Claude Carozzo,
Laurent Cauzinille,
Sylvie Chastant-Maillard,
Claude Chauve,
Guillaume Chanoit,
Yan Chérel,
Valérie Chetboul,

Cécile Clerc (Liège),
Jean-Pierre Cotard,
Jack-Yves Deschamps,
Pierre Desnoyers,
Marianne Diez (Liège),
Armelle Diquelou,
Gilles Dupré,
Patrick Devauchelle,
Brigitte Enriquez,
Pascal Fayolle,
Pauline de Fornel,
Laurent Garosi
(Royaume-Uni),
Frédéric Gaschen (Berne),
Olivier Gauthier,
Emmanuel Gaultier,
Sébastien Géroult,
Jean-Pierre Genevois,
Isabelle Goy-Thollot,
Dominique Grandjean,

Jean-François Guelfi,
Laurent Guilbaud,
Nicole Hagen,
Philippe Hennet,
Marc Henroteaux,
Jean-Pierre Jégou,
Stéphane Junot
Yves Legeay,
Bertrand Losson (Liège),
Leila Loukil,
Sandrine Macchi,
Pierre Maisonneuve,
Lucile Martin-Dumon,
Philippe Masse,
Christelle Maurey,
Martine Mialot,
Pierre Moissonnier,
Patrick Pageat,
Pierre Paillassou,
Jean-Marc Person,

Xavier Pineau,
Luc Poisson,
Hervé Pouliquen,
Pascal Prélaud,
Nathalie Priymenko,
Alain Régnier,
Brice Reynolds,
Dan Rosenberg,
Yannick Ruel,
Patricia Ronsin,
Yves Salmon,
Odile Sénecat,
Brigitte Siliart,
Oudji Souilem (Tunisie),
Isabelle Testault,
Jean-Laurent Thibaud,
Cathy Trumel,
Bernard Toma,
Isabelle Valin,
Lionel Zenner.